



Artrodézy zadní části nohy

Petr Teyssler

Proč?

- bolest
- vadný nášlap
- jejich kombinace

Proč?

- bolest
- vadný nášlap
- jejich kombinace







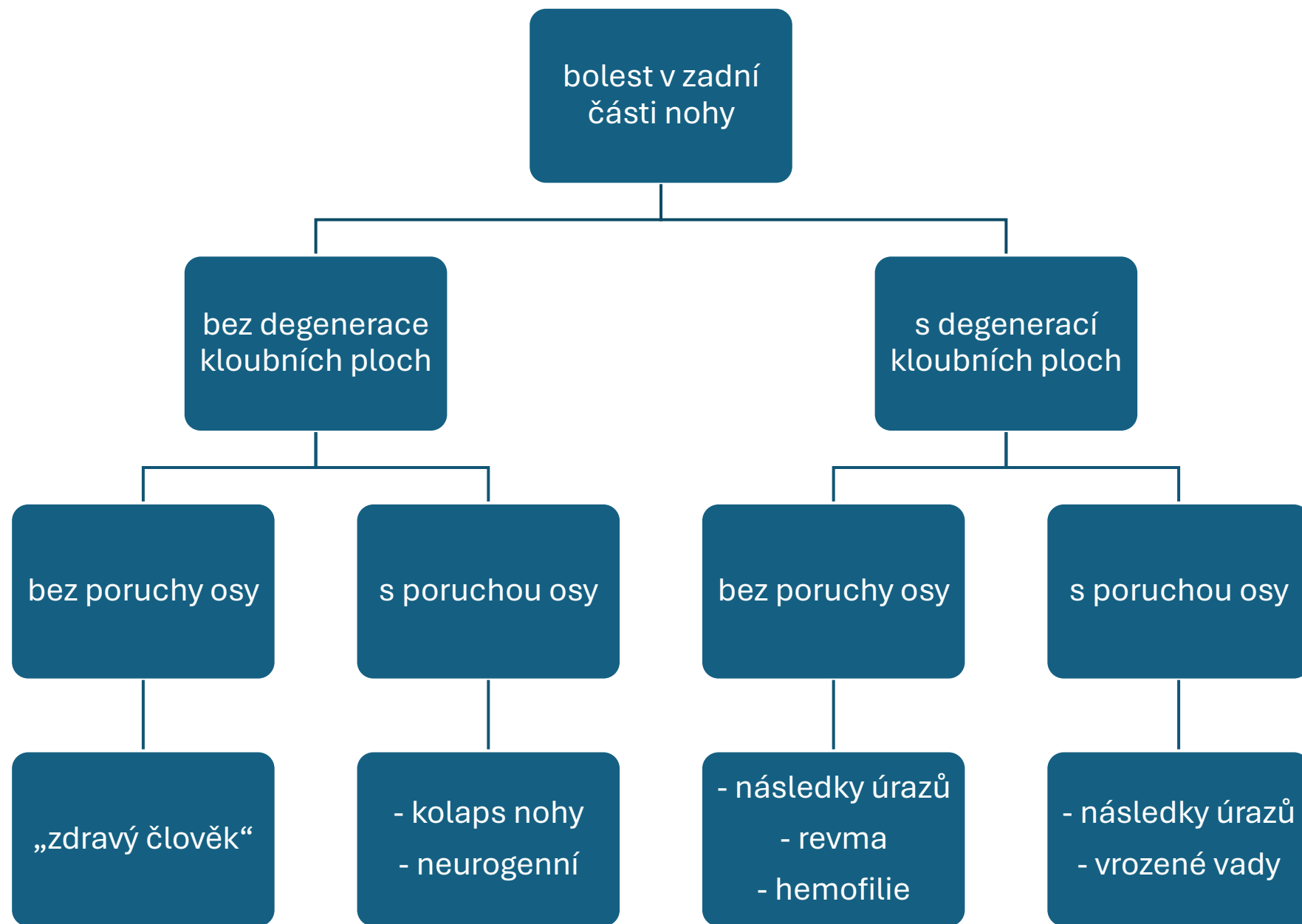

Neurogenní vady

- Charcot – Marie – Tooth
- Friedreichova ataxie
- meningomyelokéla
- CMP
- neuropatická
osteopatie
(Charcotova noha)

Neurogenní vady

- Charcot – Marie – Tooth
- Friedreichova ataxie
- meningomyelokéla
- CMP
- neuropatická
osteartropatie
(Charcotova noha)



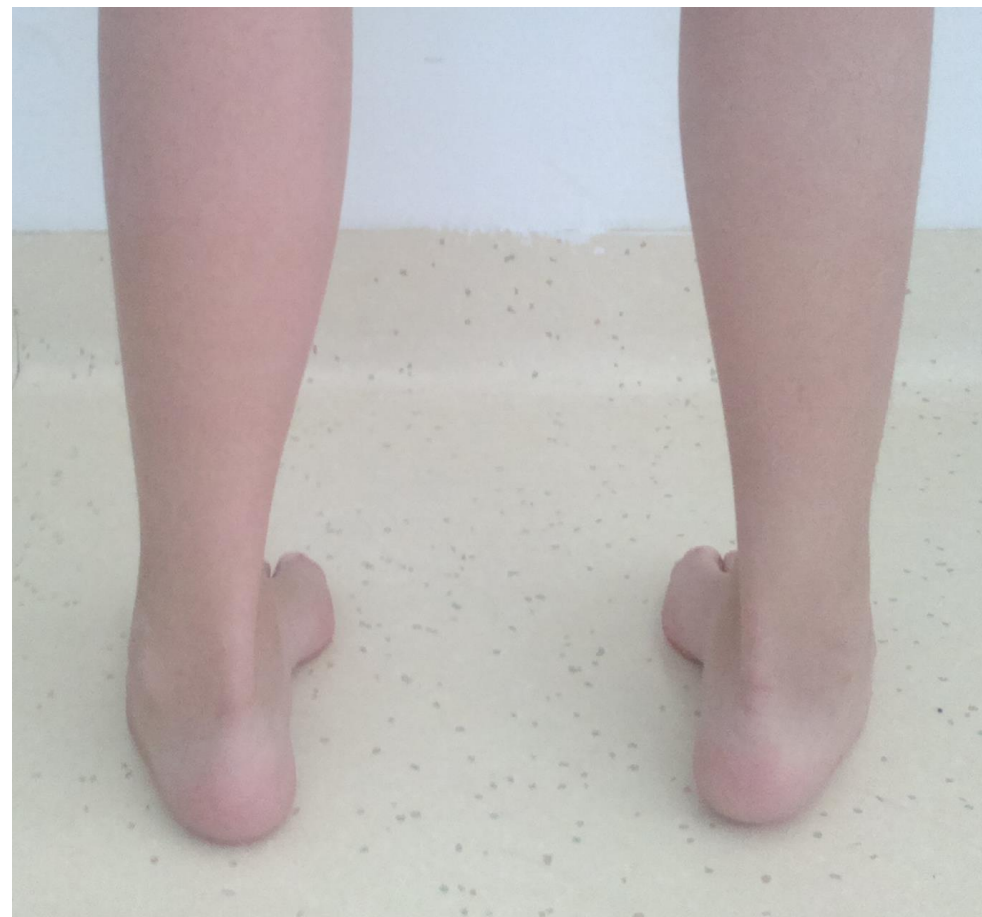

Neurogenní vady

- Charcot – Marie – Tooth
- **Friedreichova ataxie**
- meningomyelokéla
- CMP
- neuropatická
osteoartrópatie
(Charcotova noha)



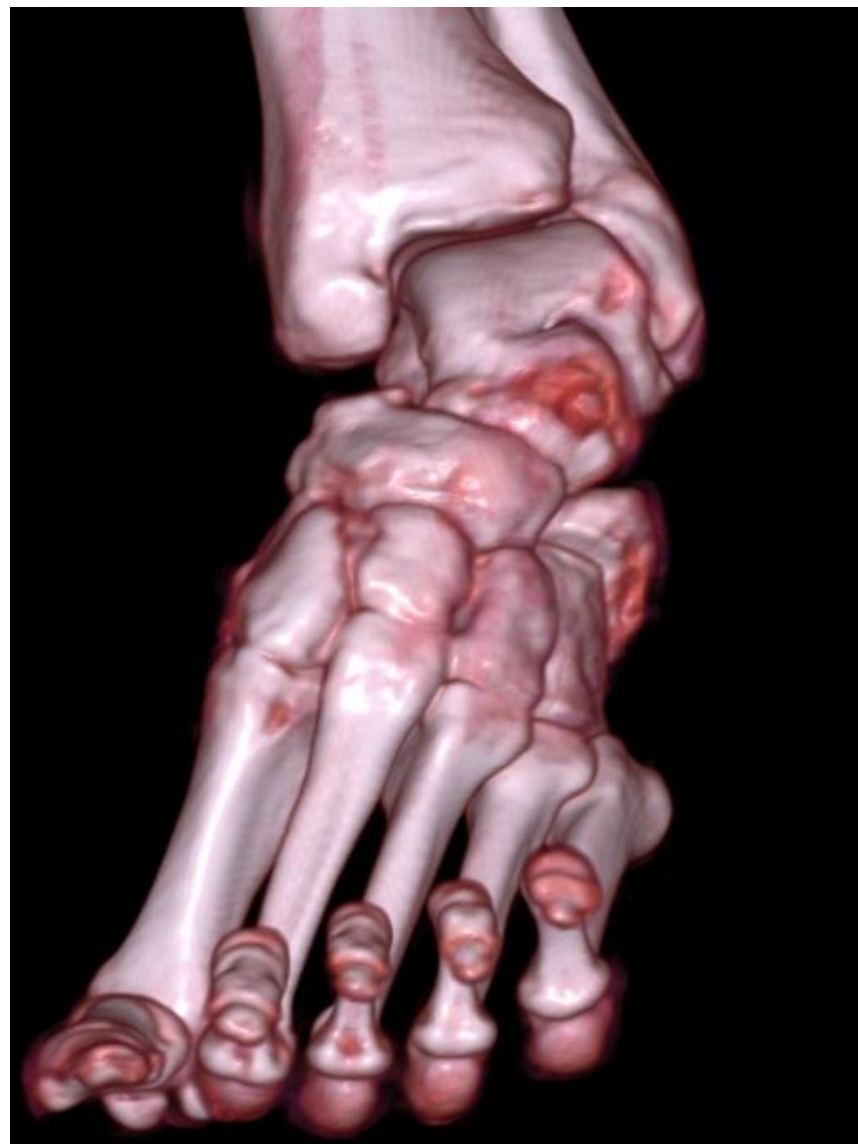

Neurogenní vady

- Charcot – Marie – Tooth
- Friedreichova ataxie
- **meningomyelokéla**
- CMP
- neuropatická
osteoartrópatie
(Charcotova noha)



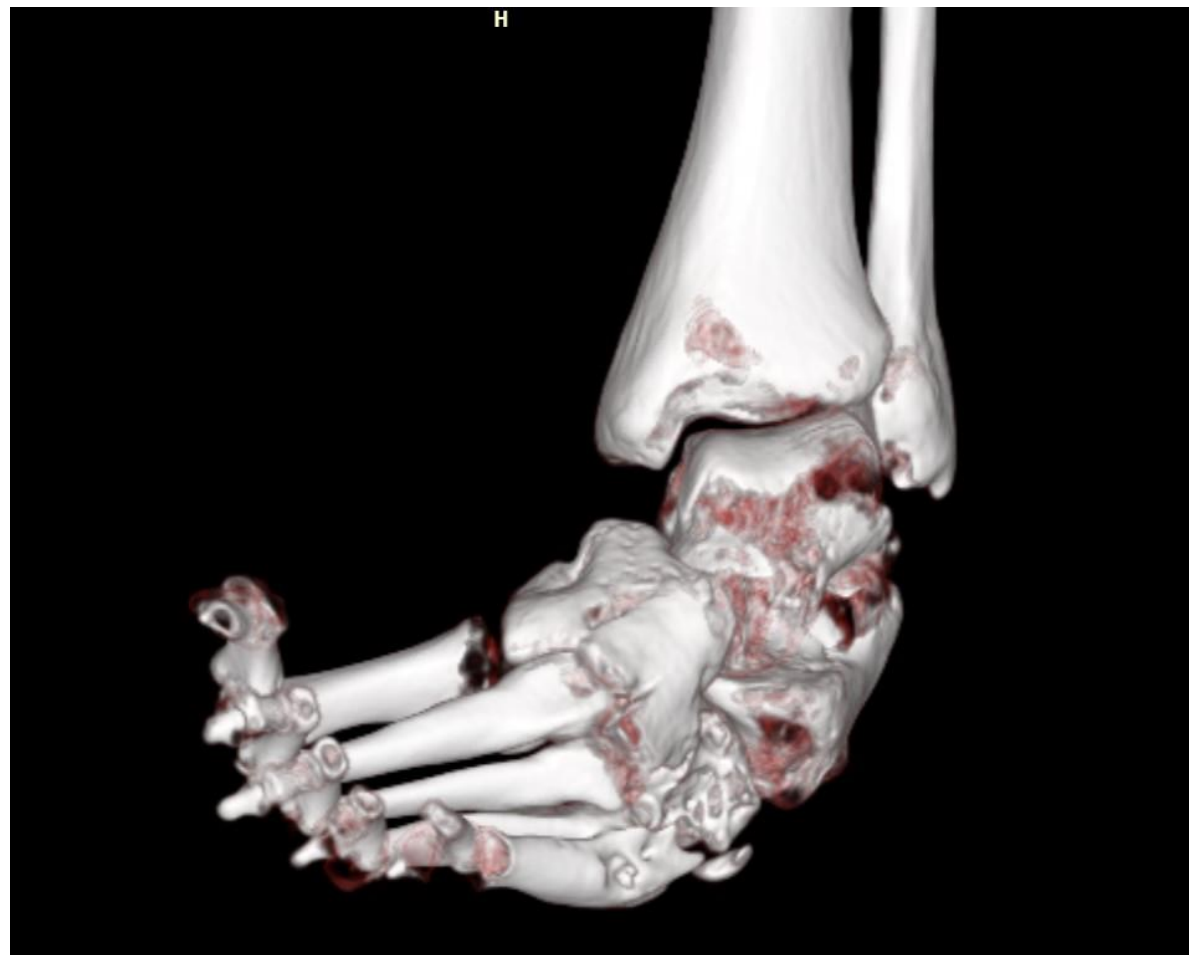

Neurogenní vady

- Charcot – Marie – Tooth
- Friedreichova ataxie
- meningomyelokéla
- **CMP**
- neuropatická
osteoartrópatie
(Charcotova noha)



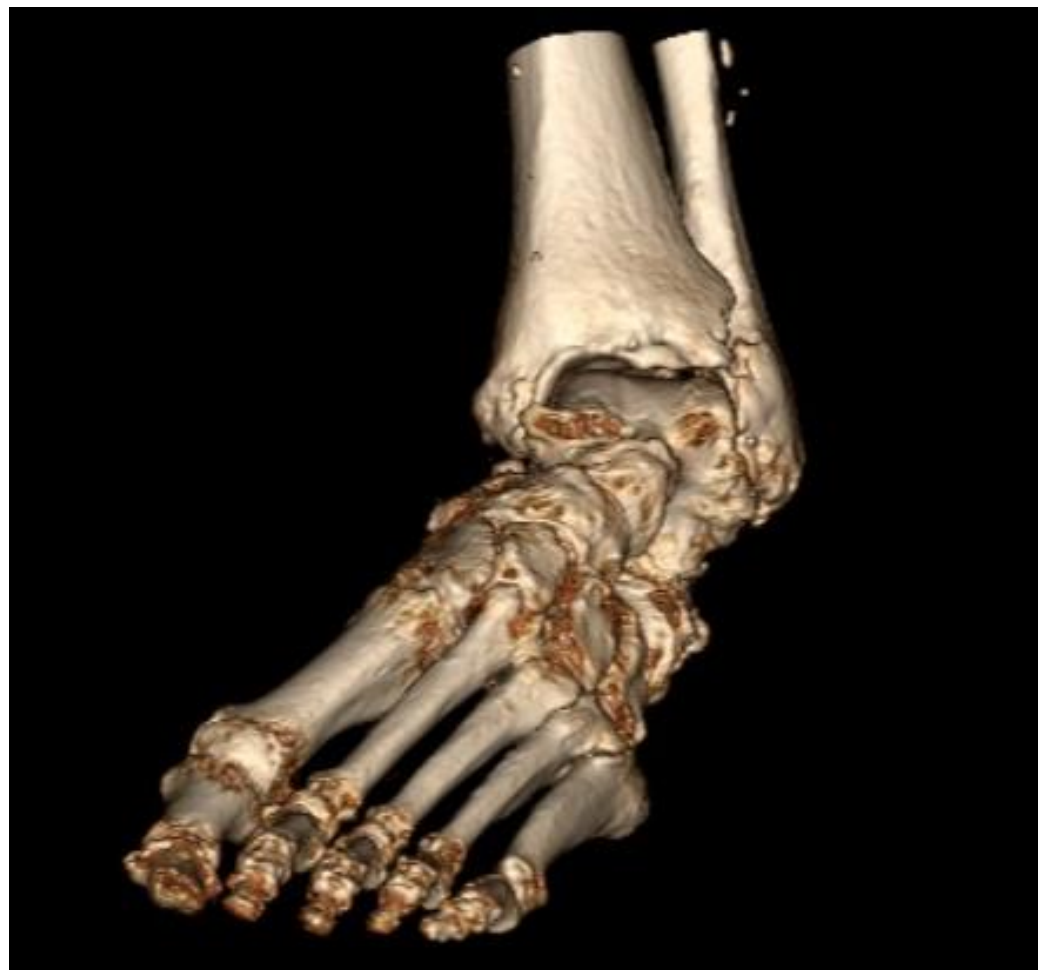

Neurogenní vady

- Charcot – Marie – Tooth
- Friedreichova ataxie
- meningomyelokéla
- CMP
- neuropatická osteoartropatie (Charcotova noha)



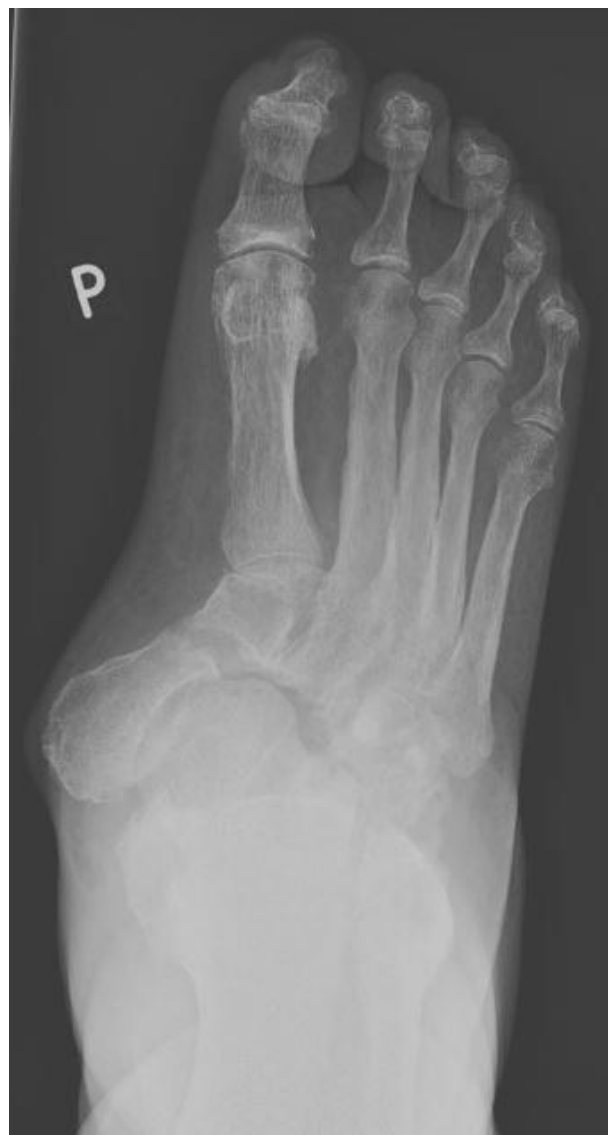

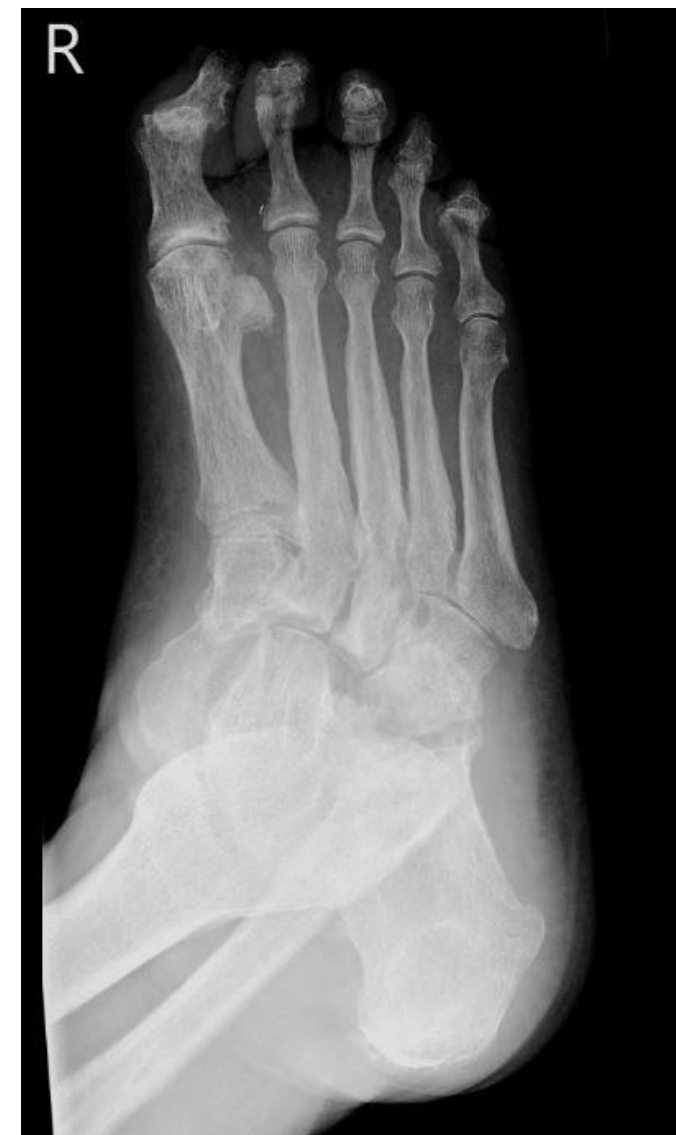

Charcot

neuropatická osteoartropatie
CNO



hereditární perferní neuropatie
CMT



Saltzman x hindfoot alignment x long axial view









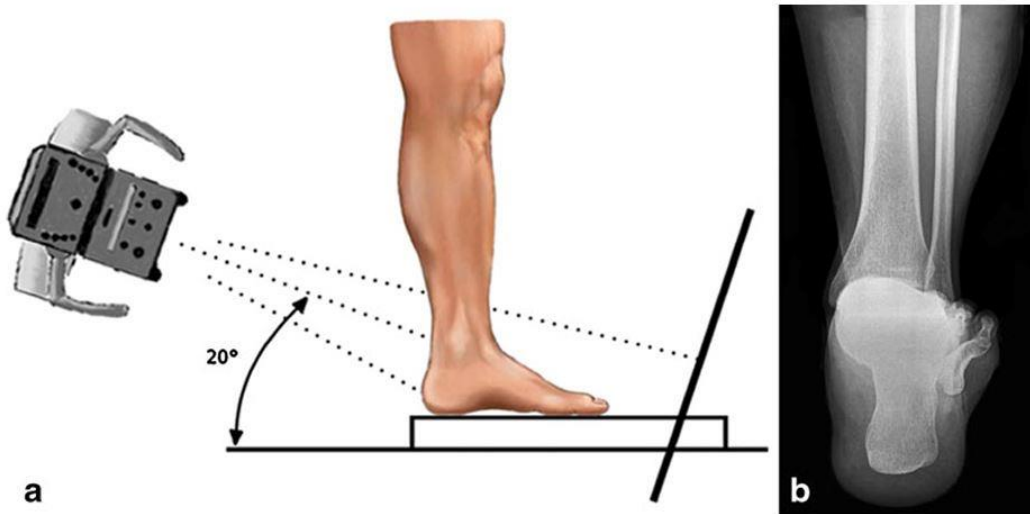

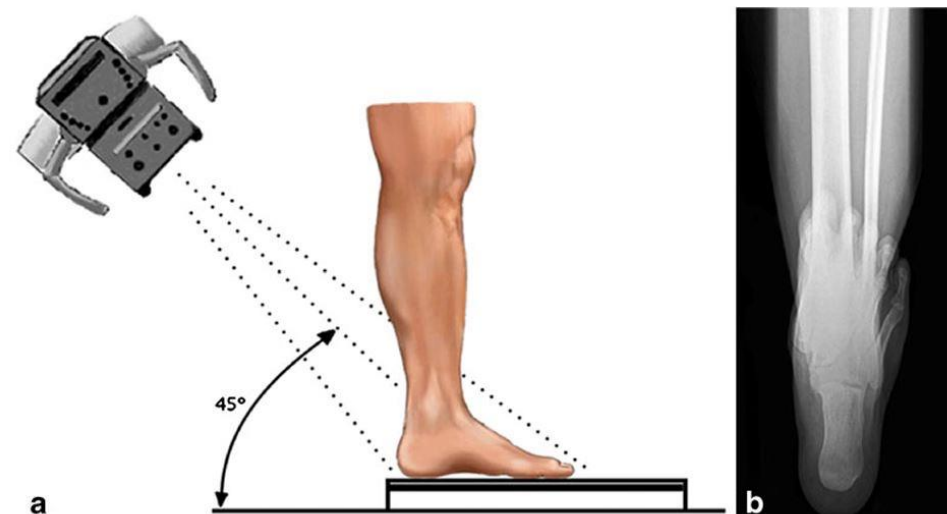

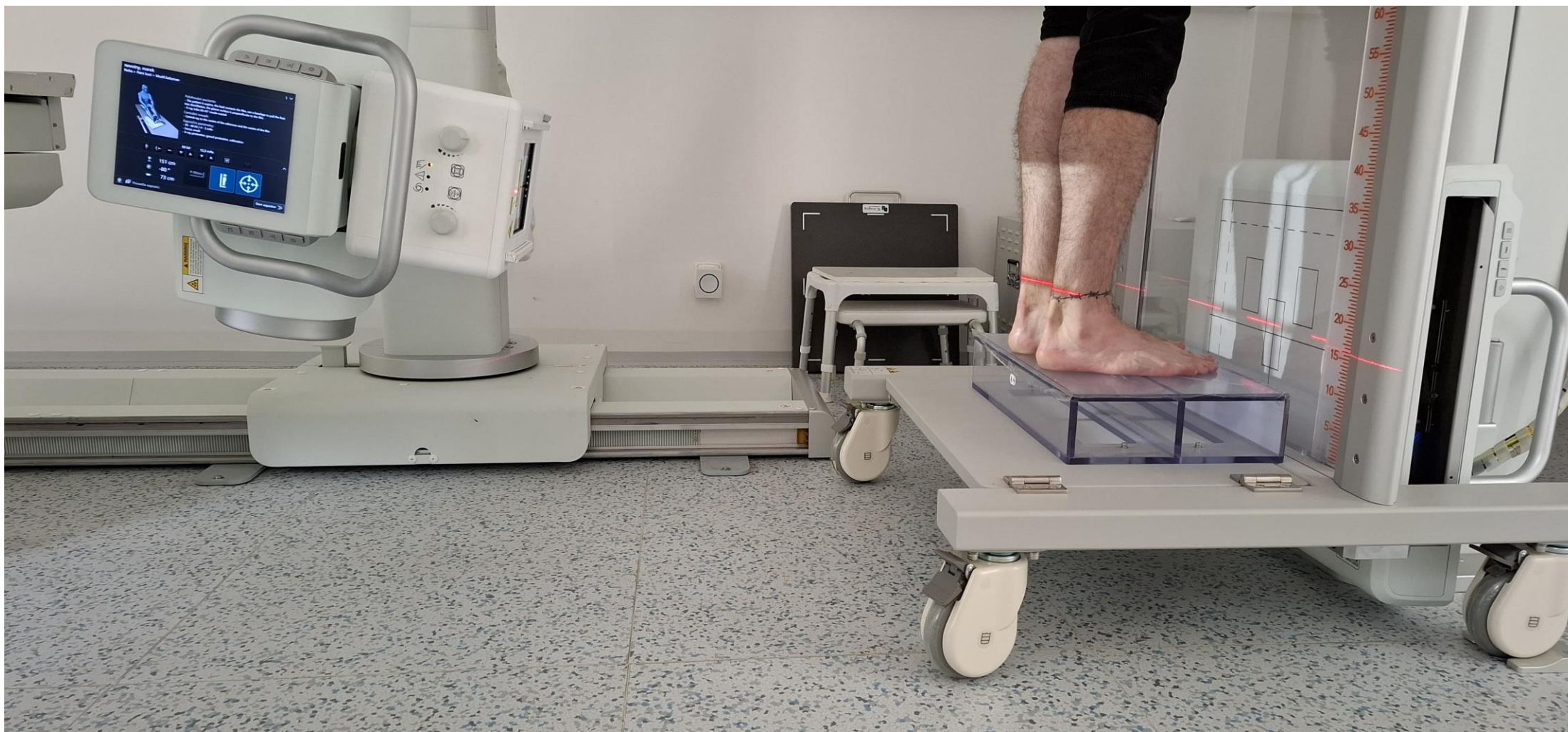

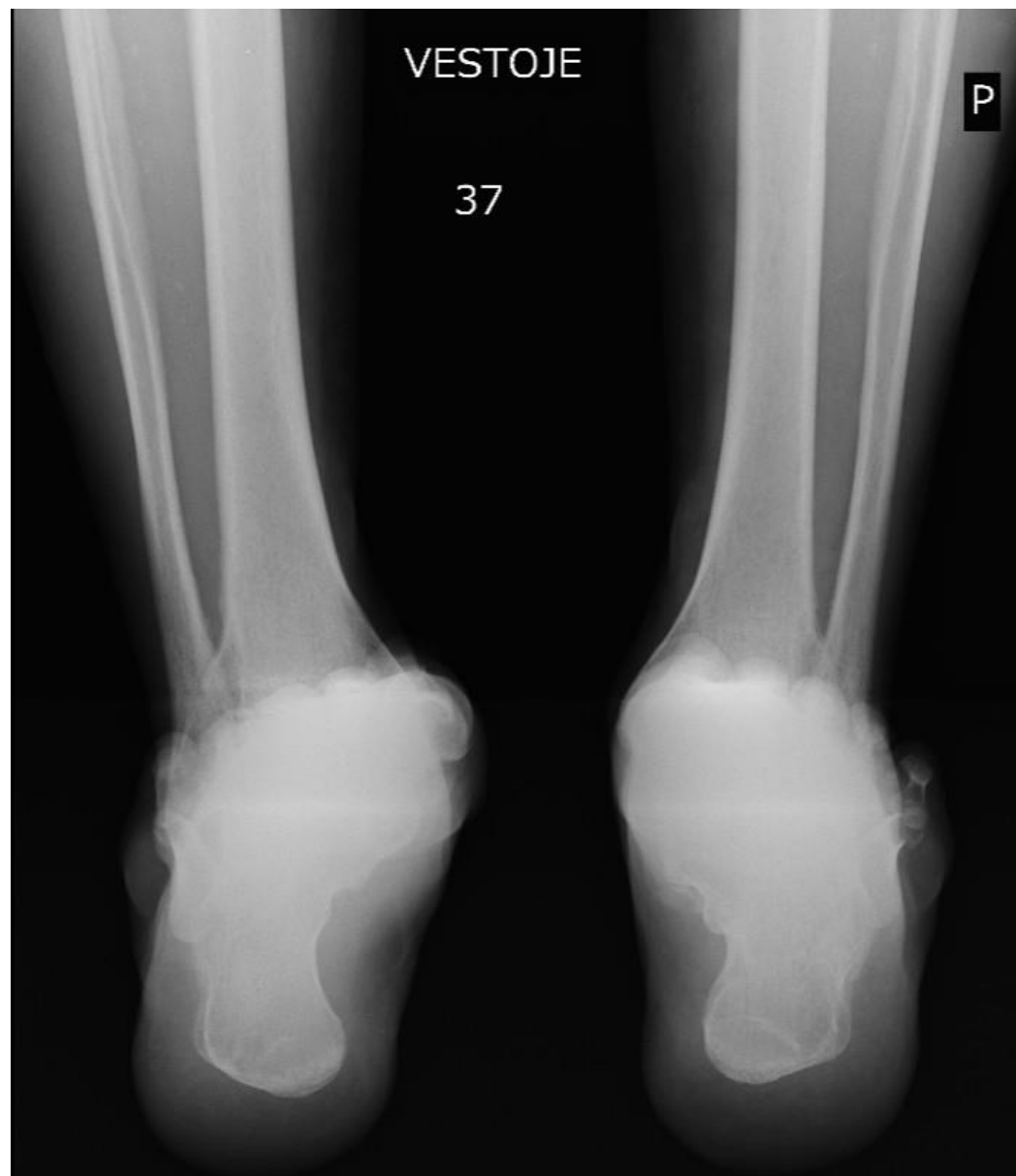

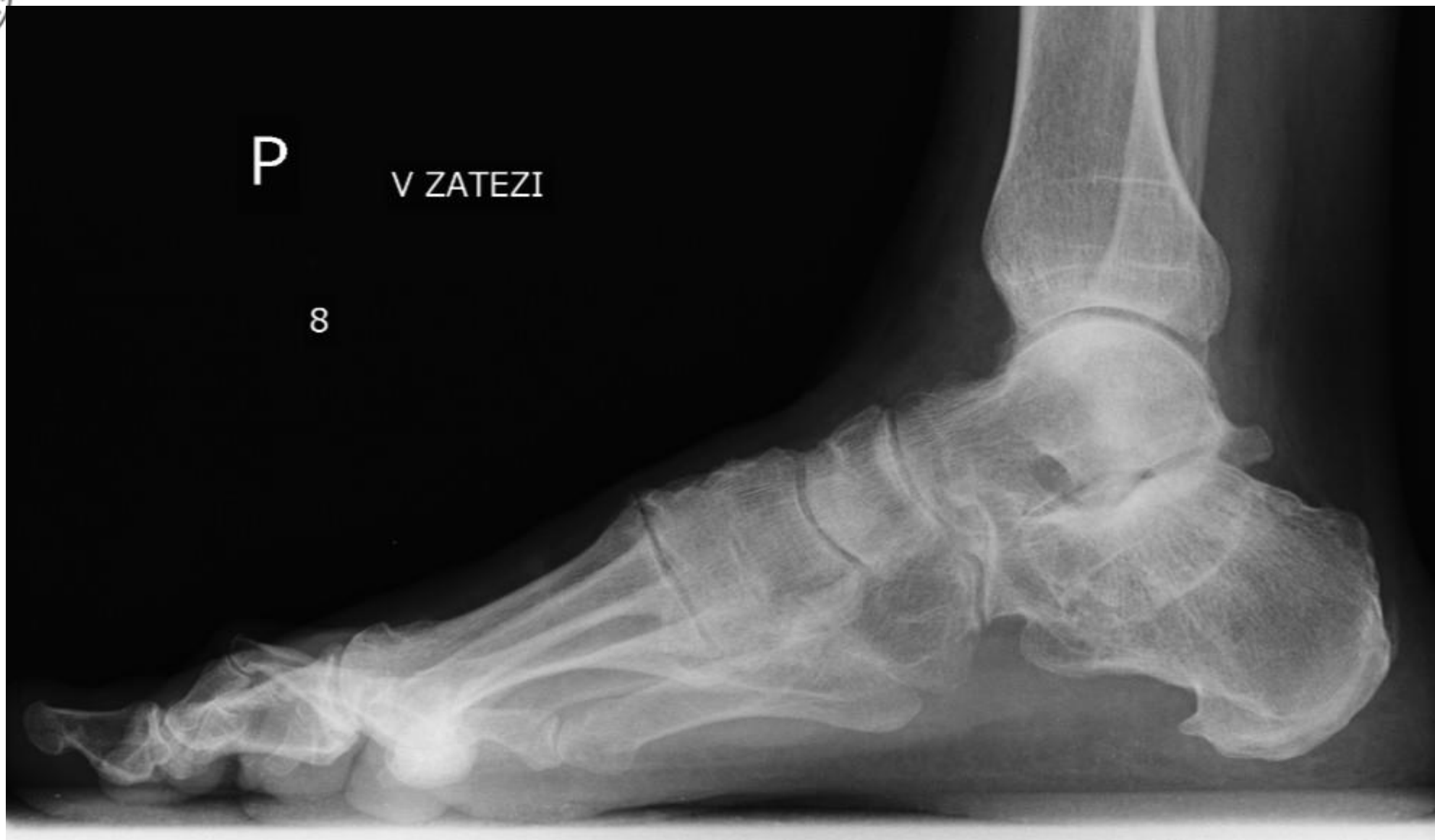

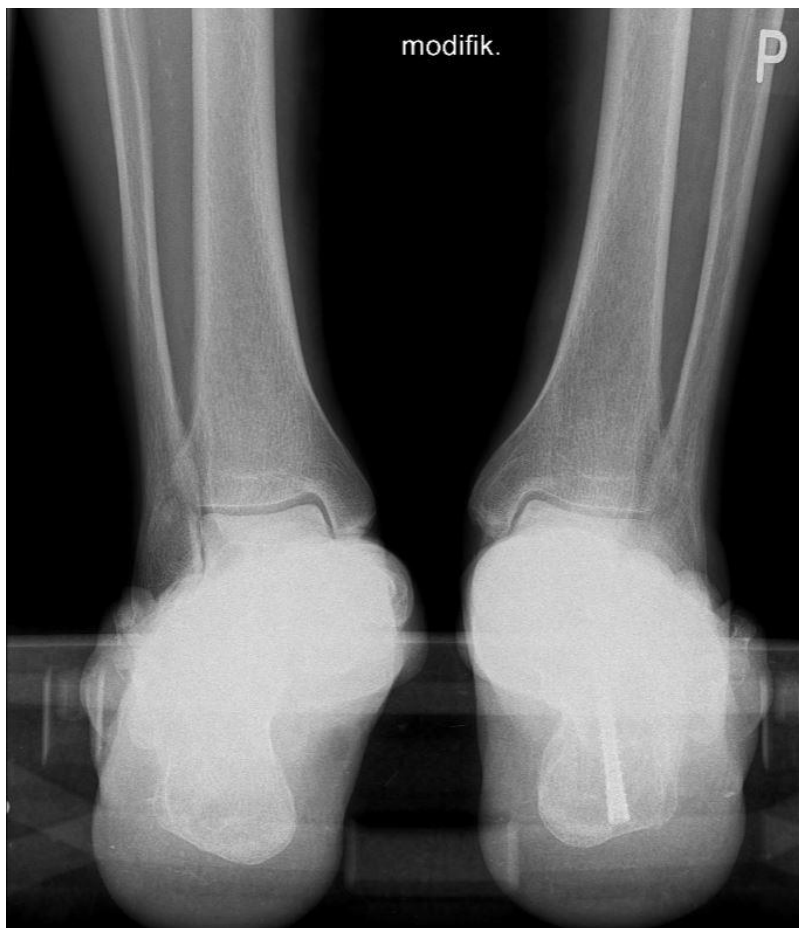

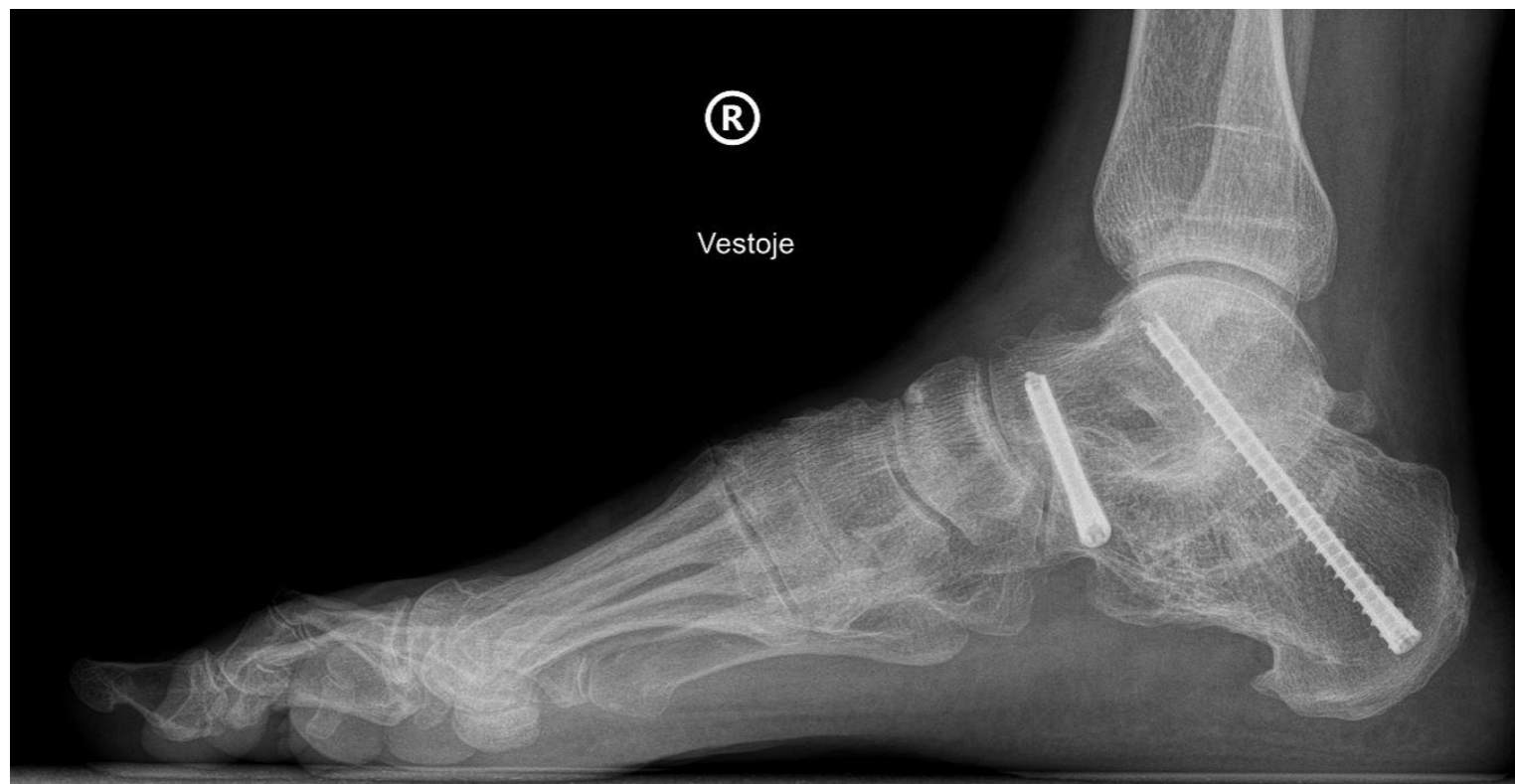

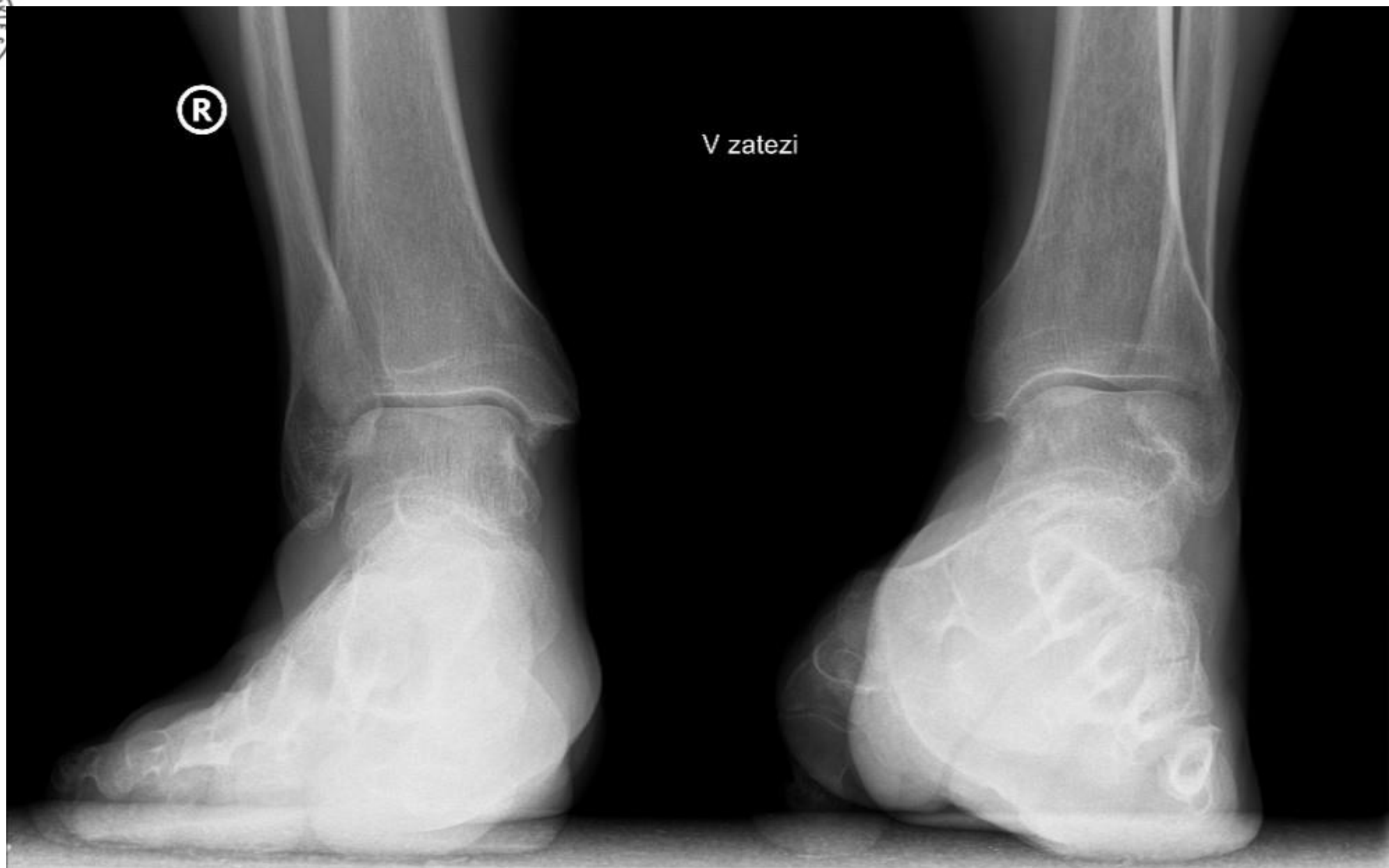

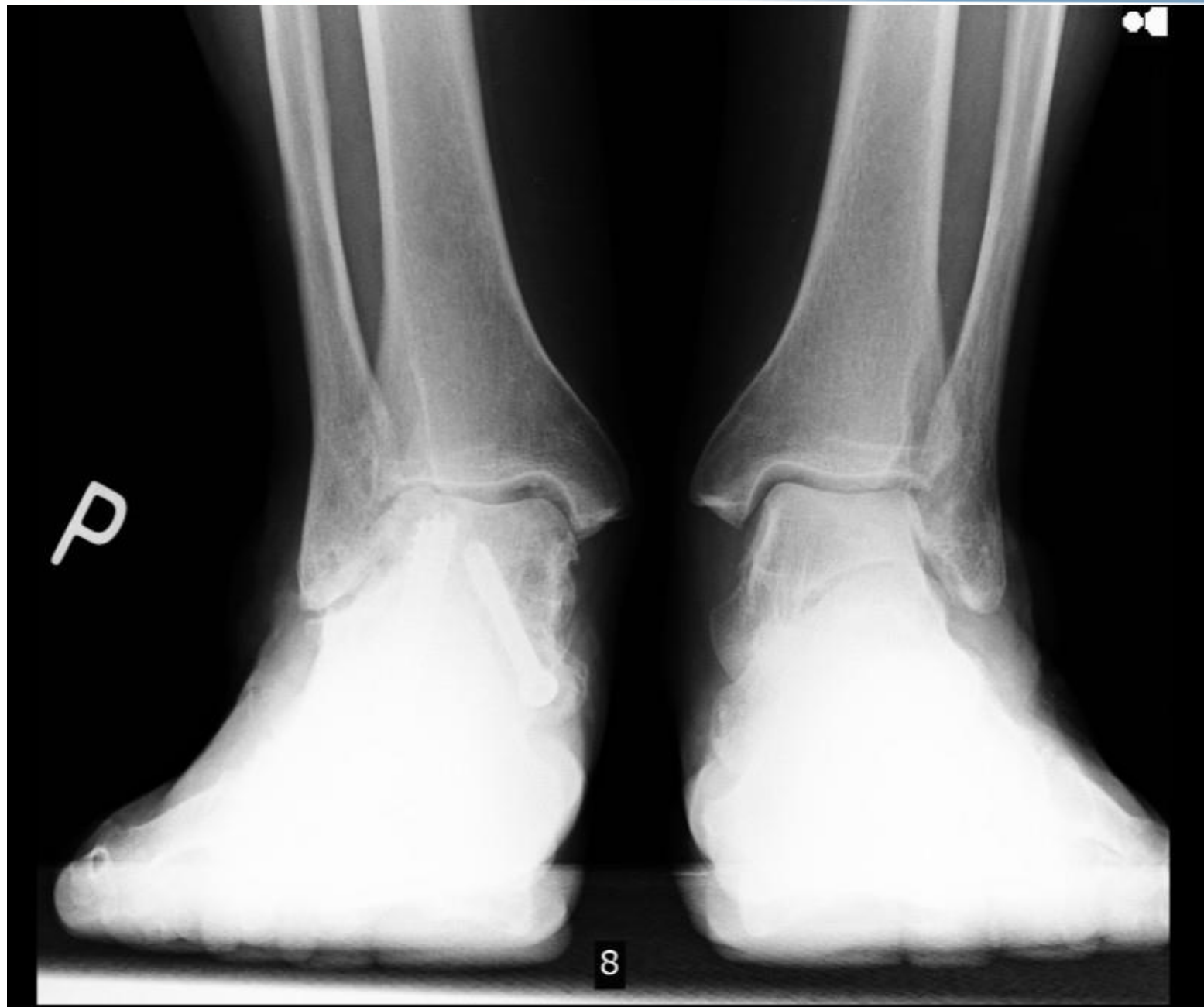

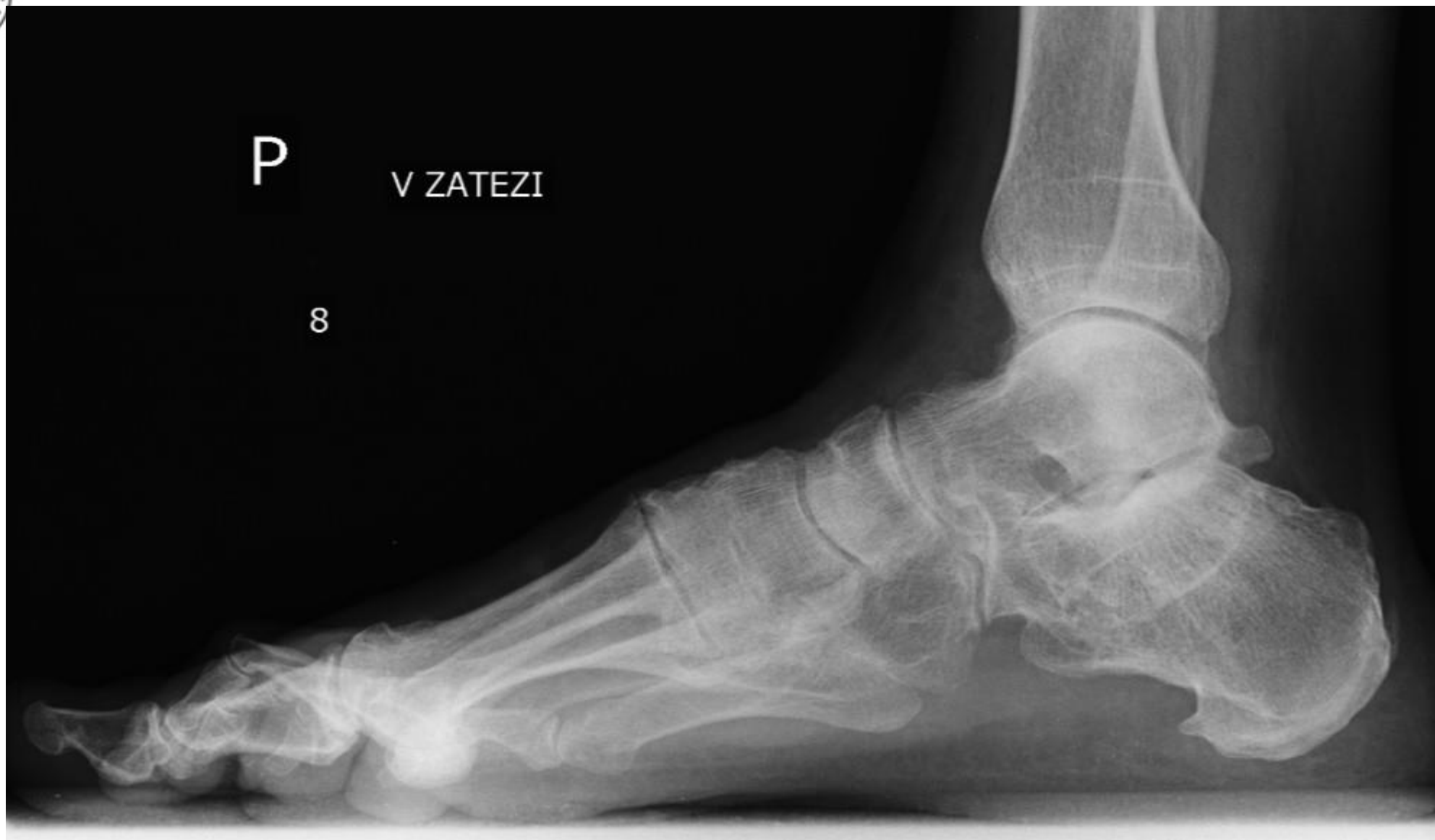

Mearyho linie

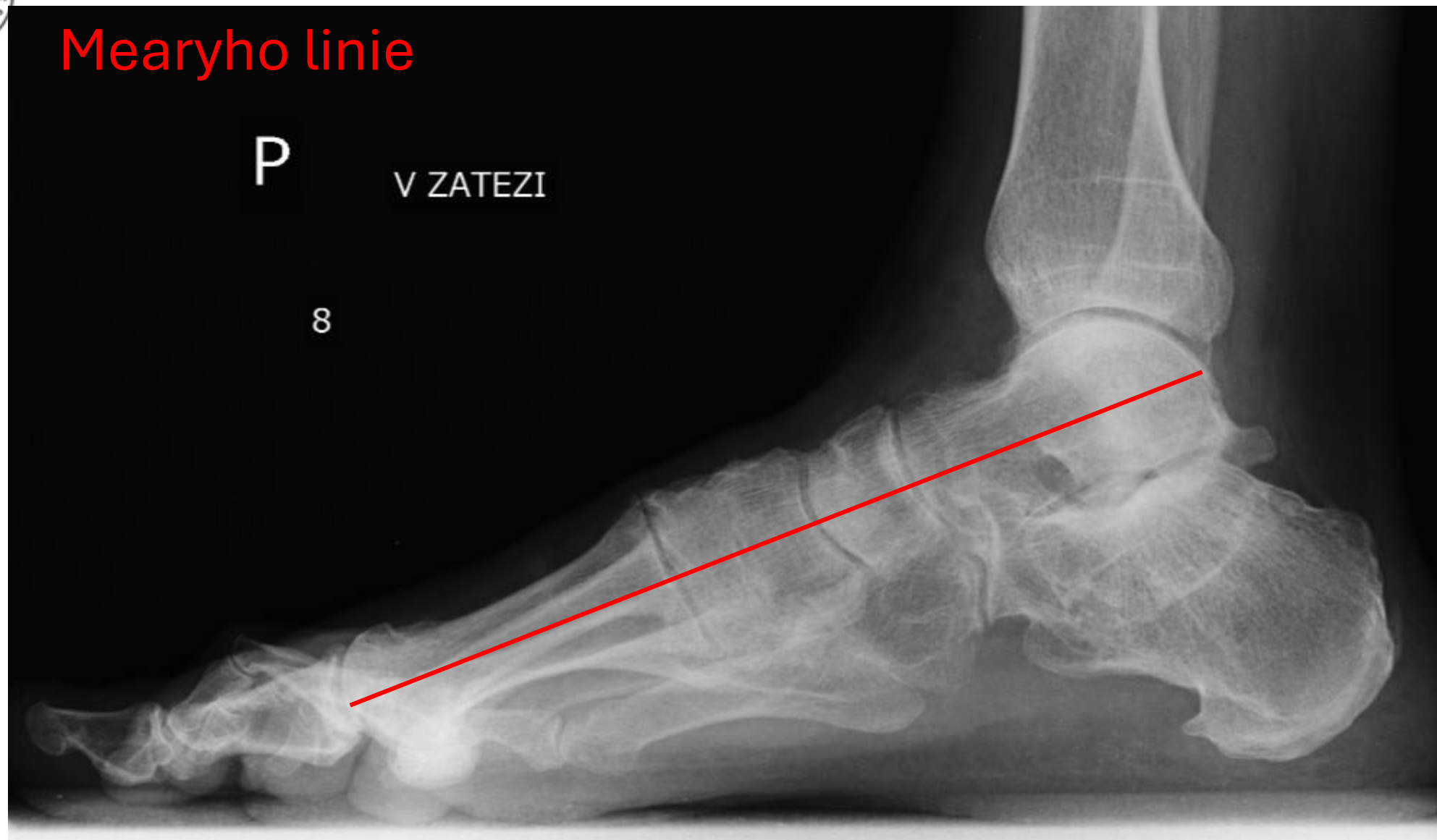

inklinace kalkanea

P

V ZATEZI

8

















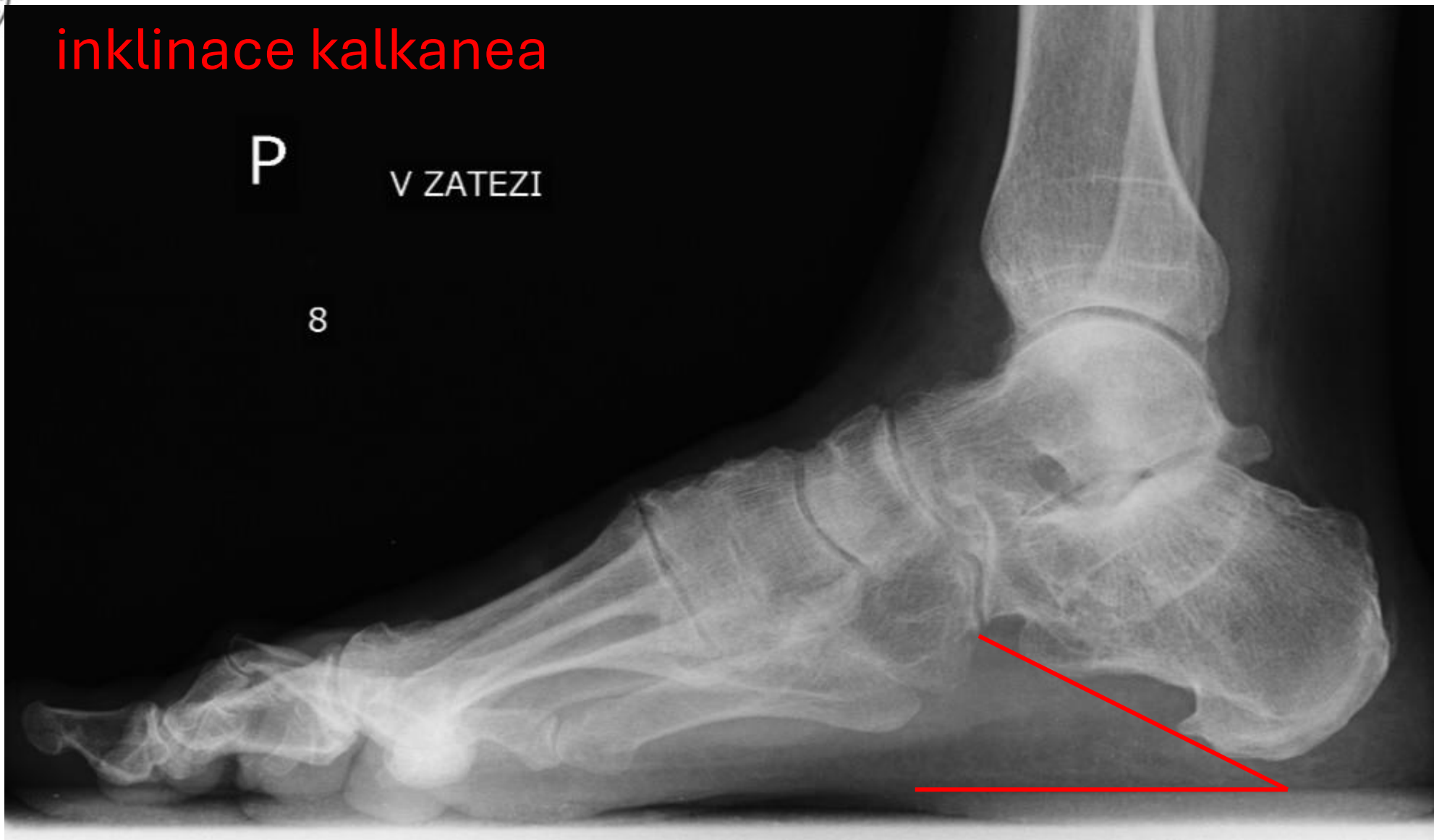

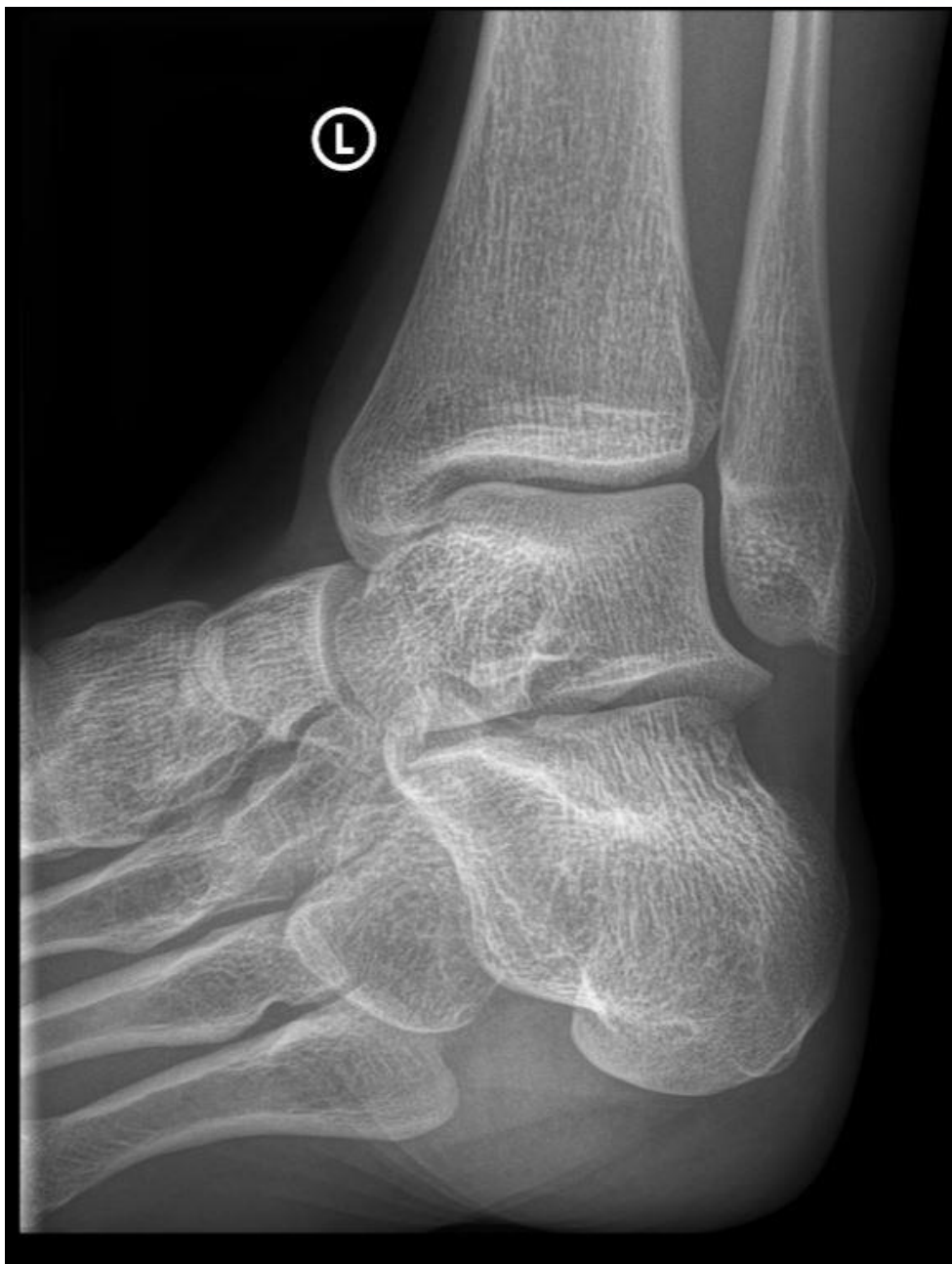

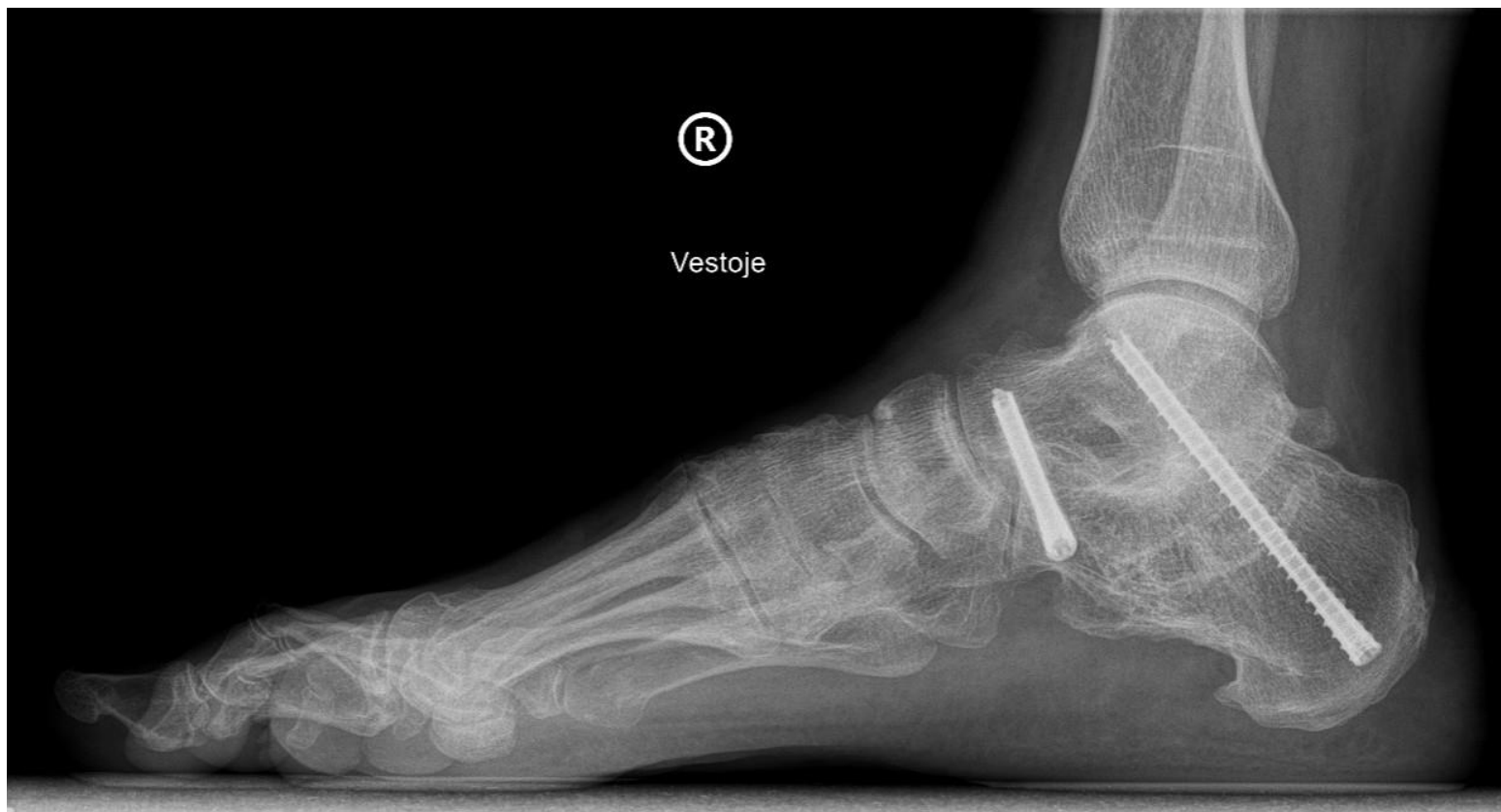

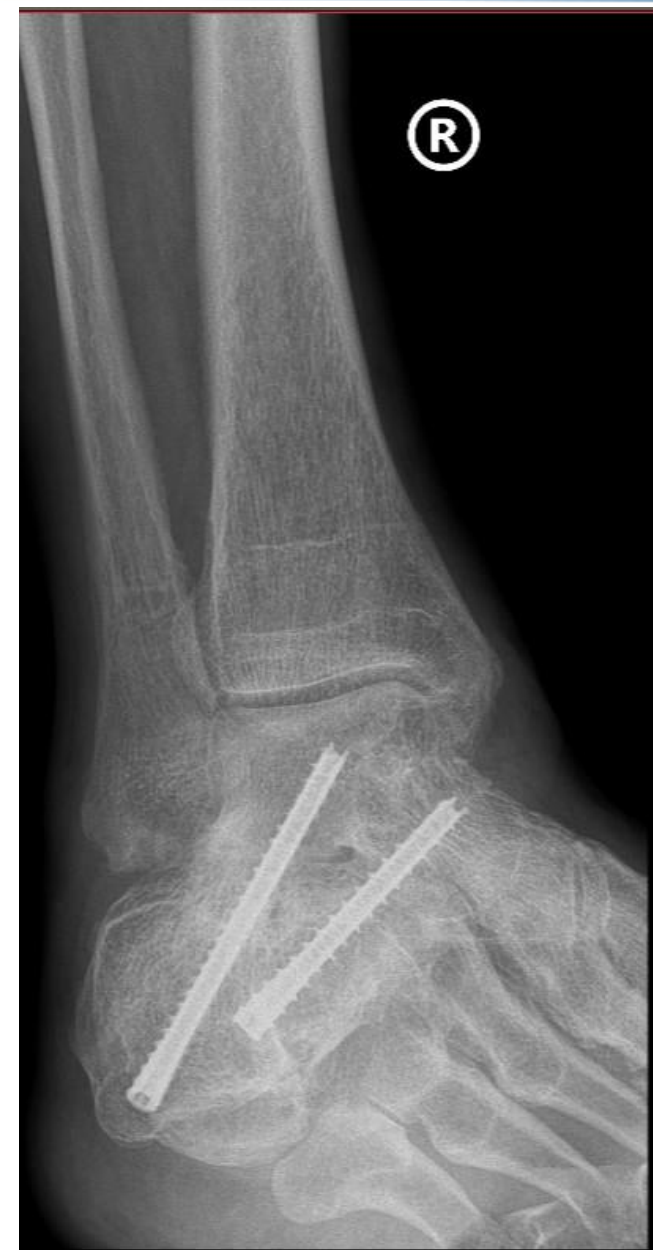

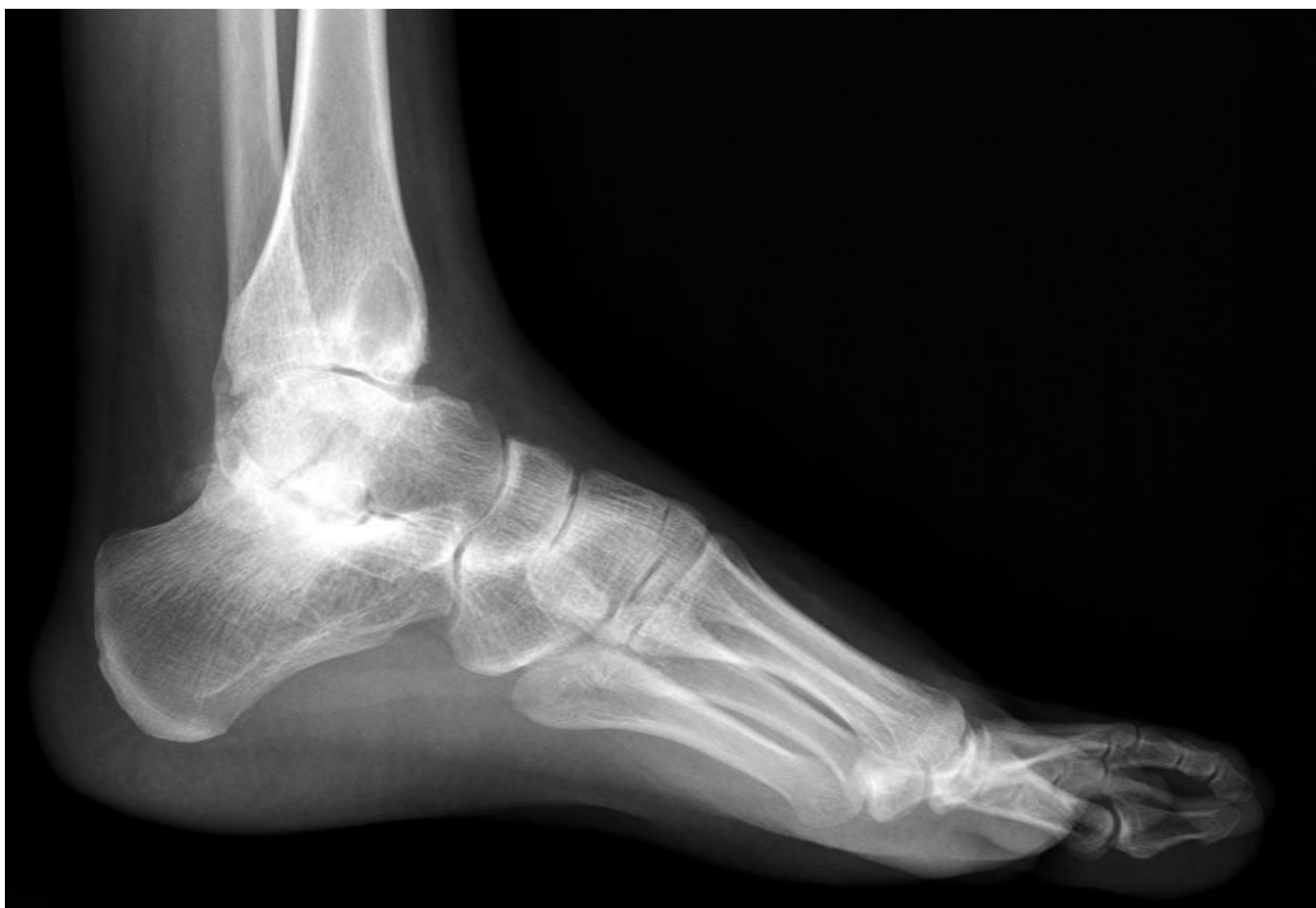

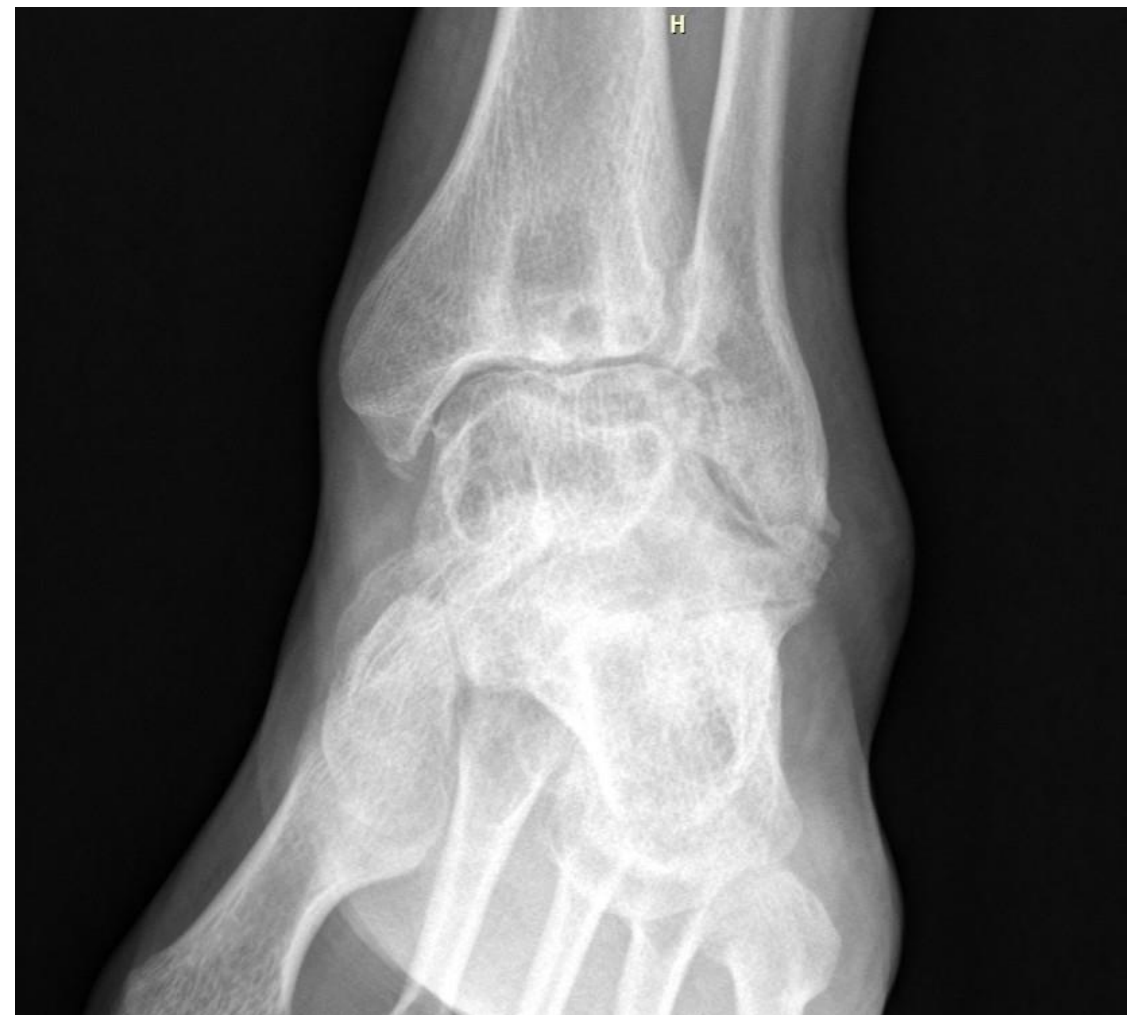

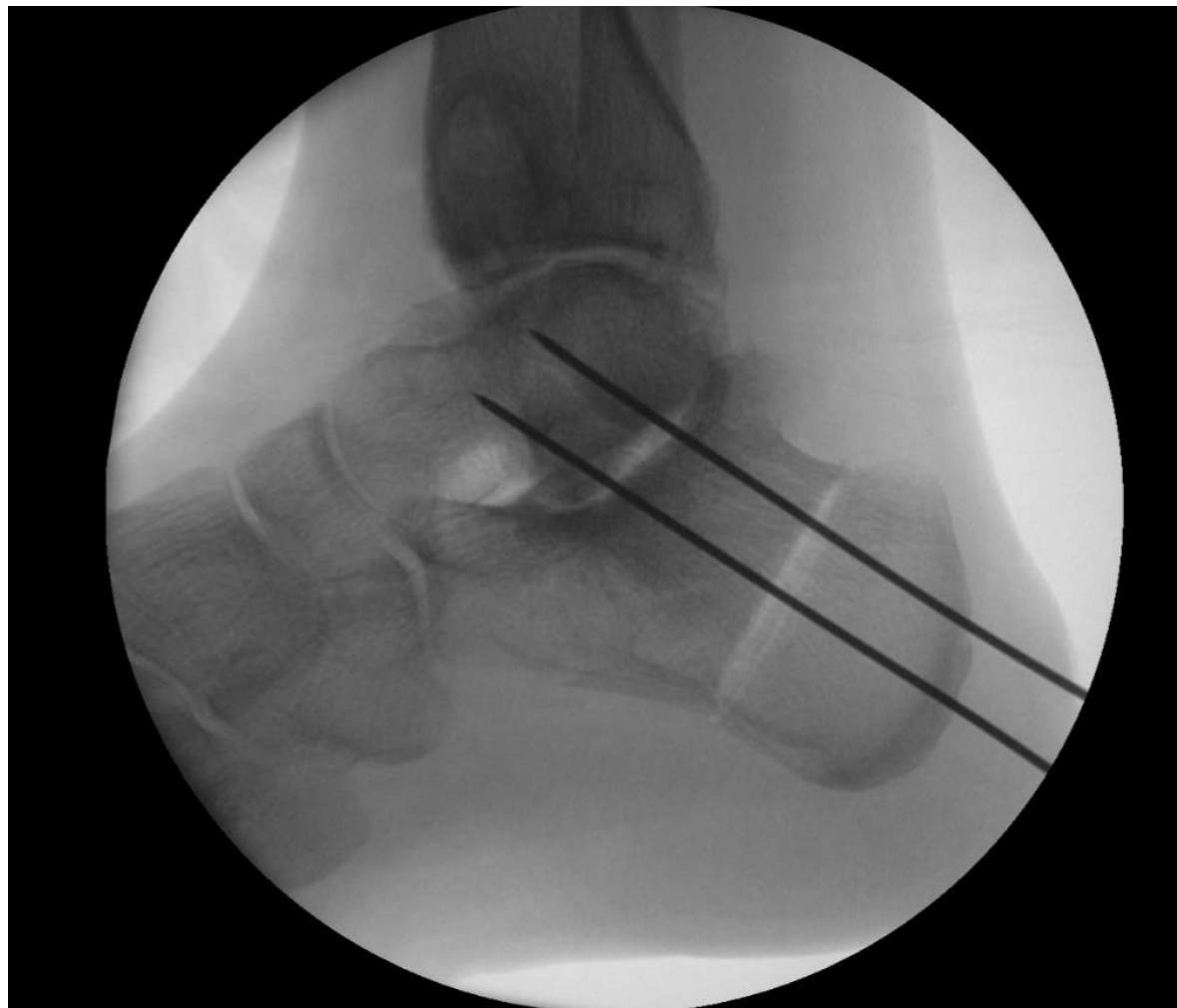

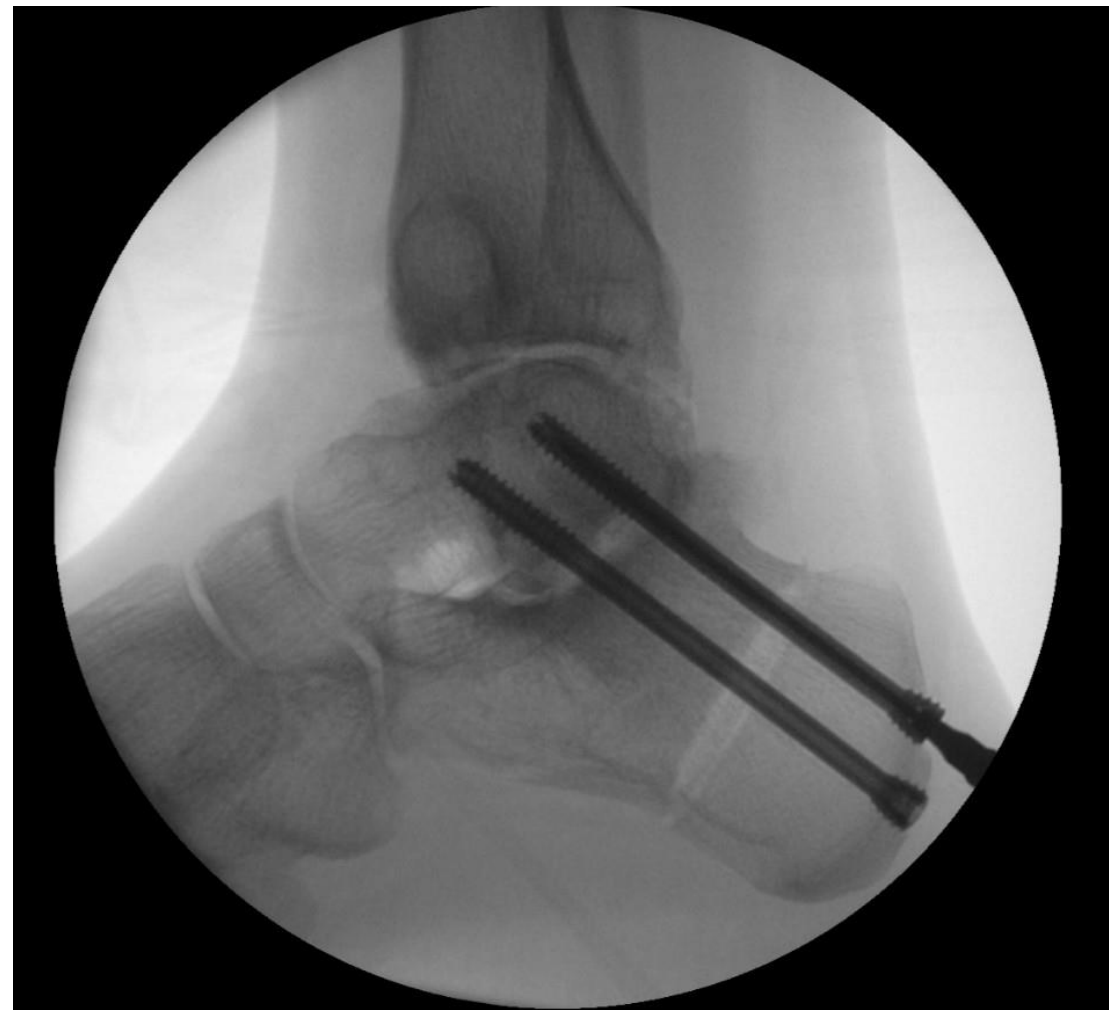

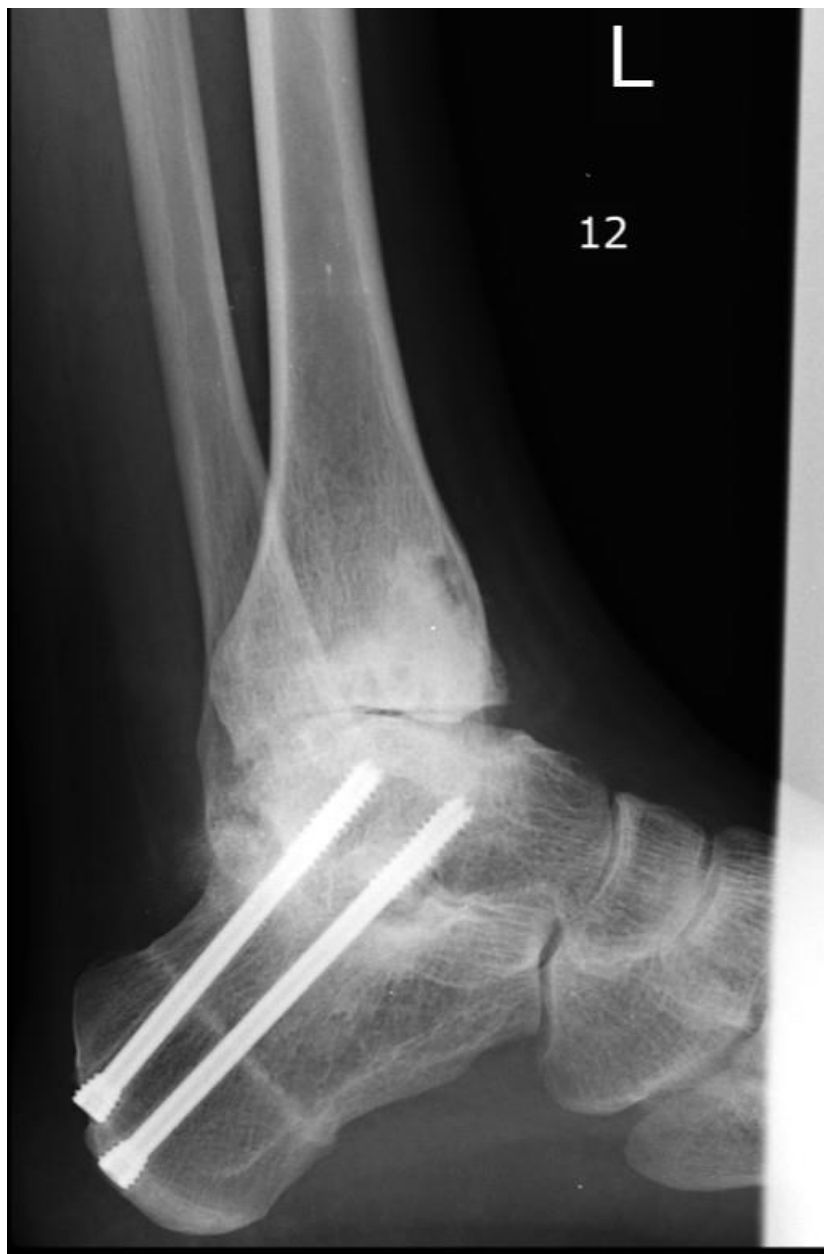

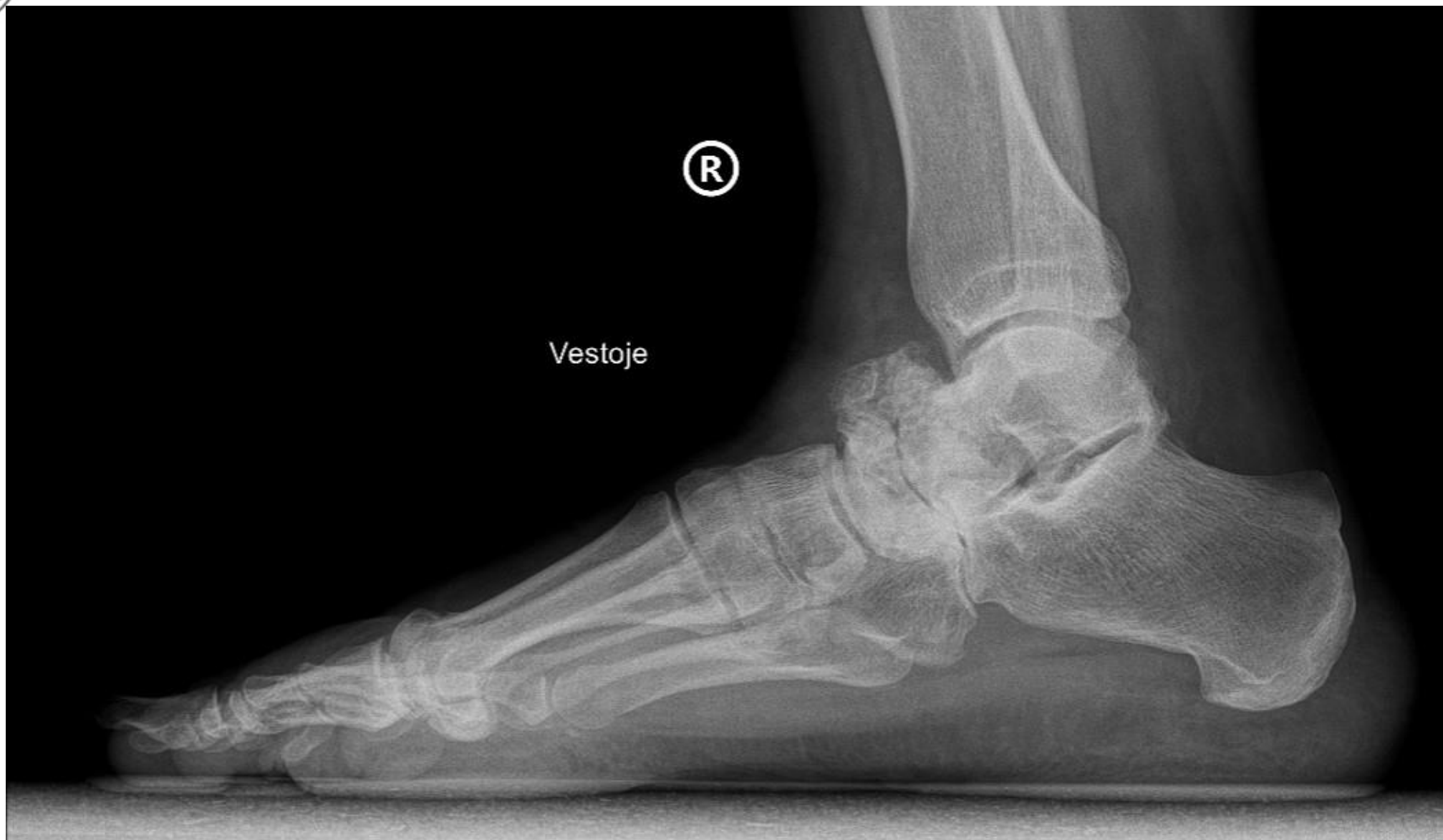

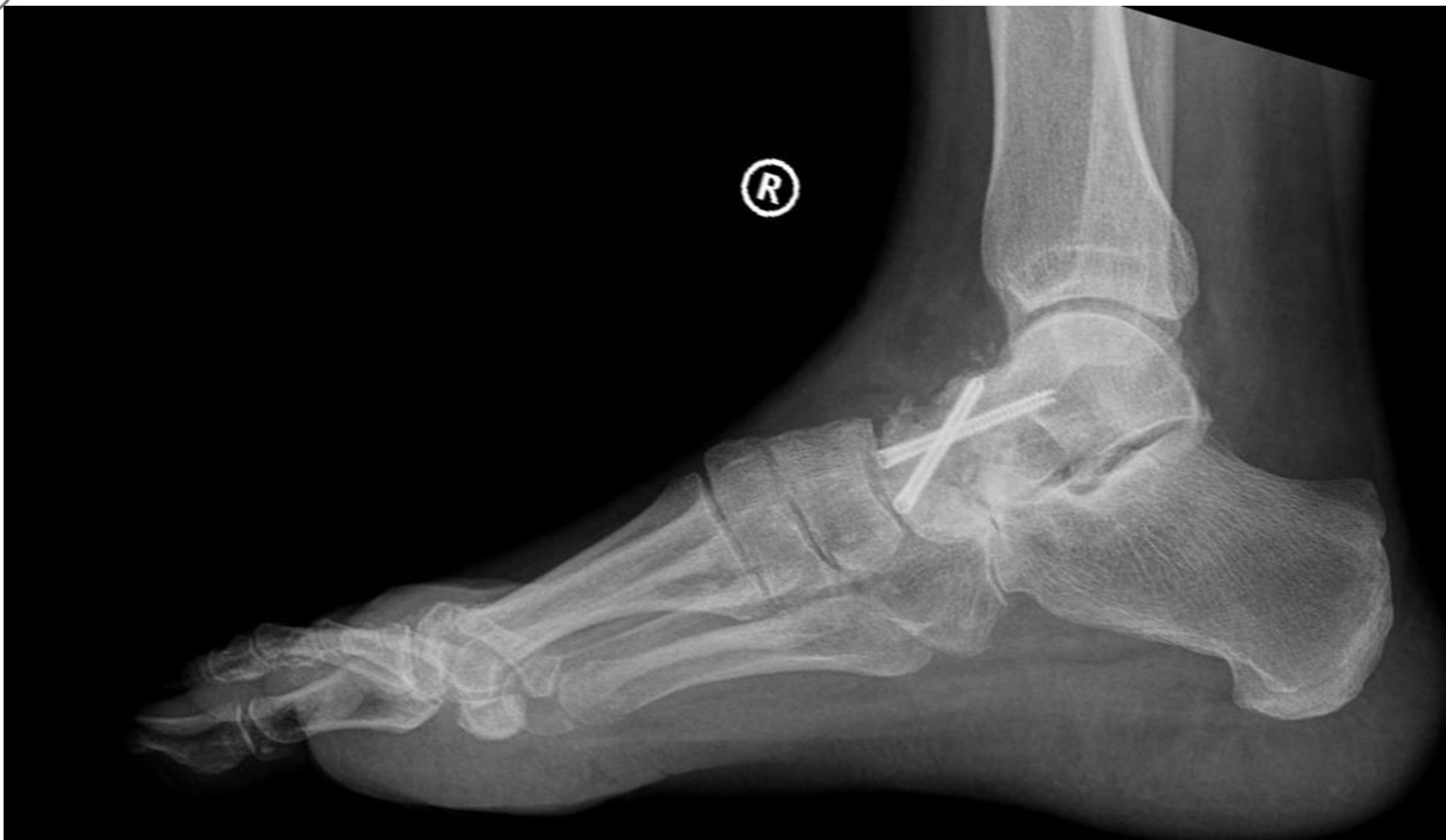

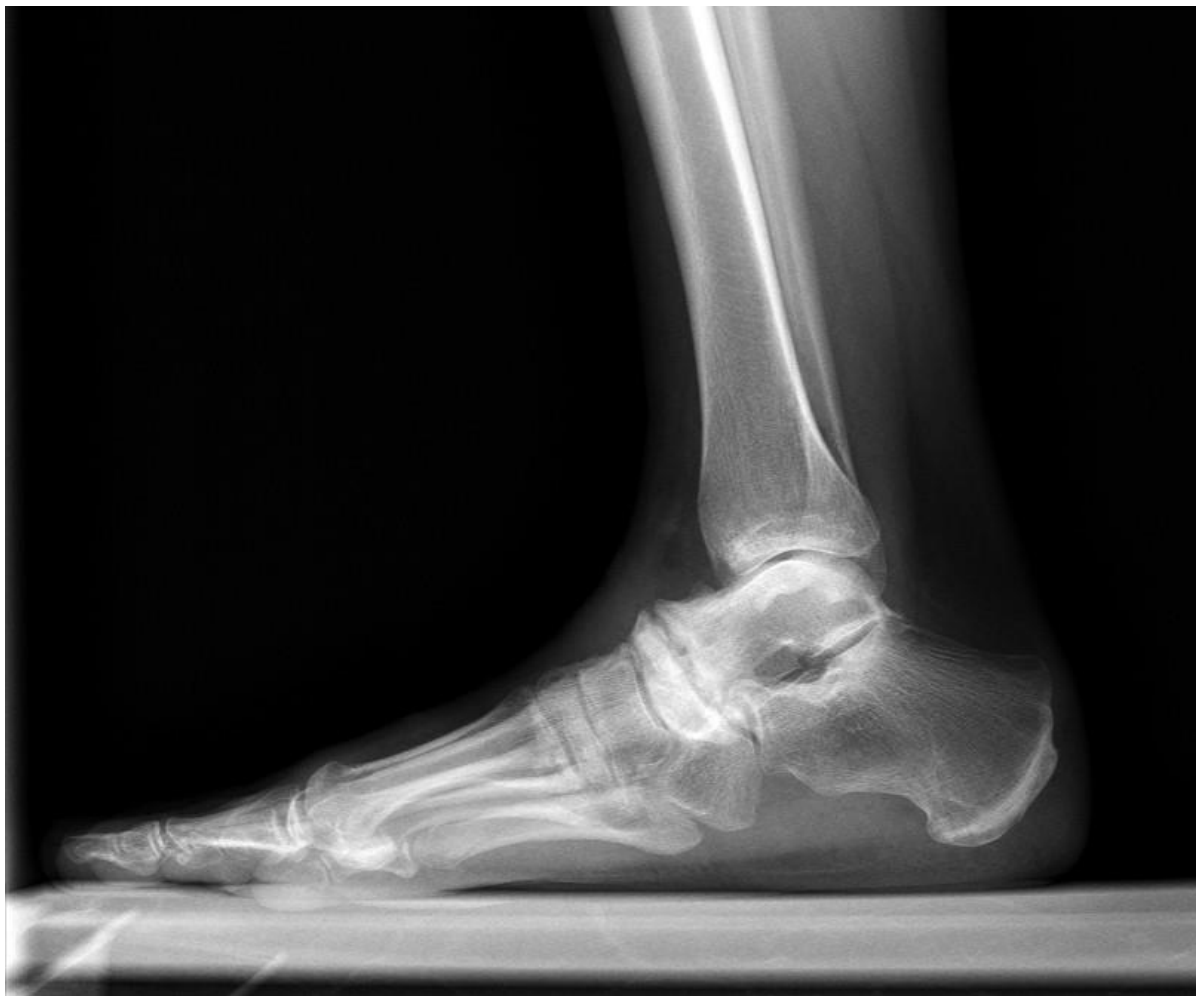

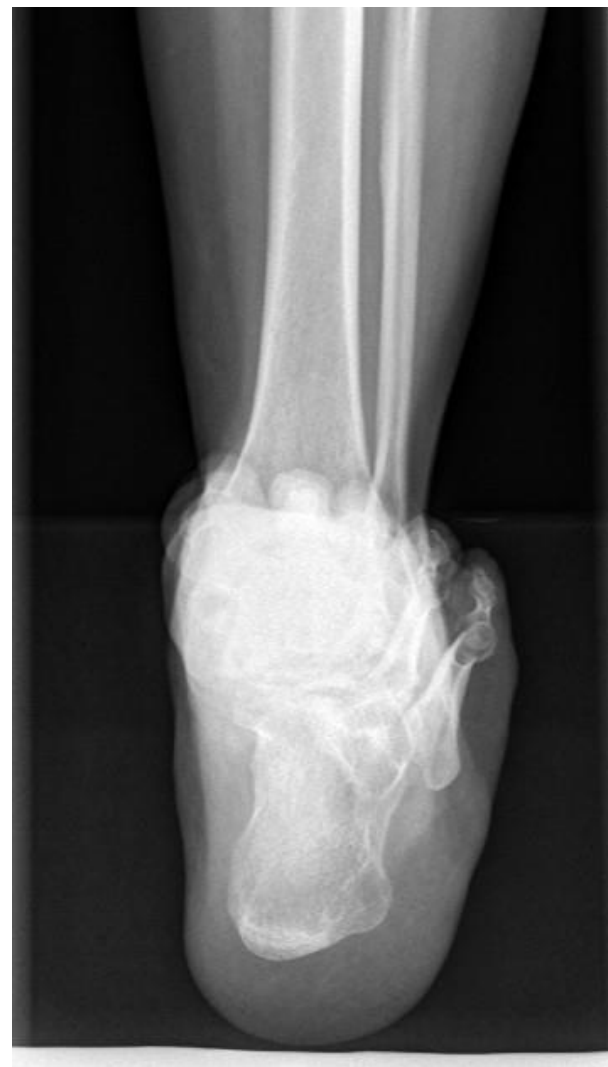

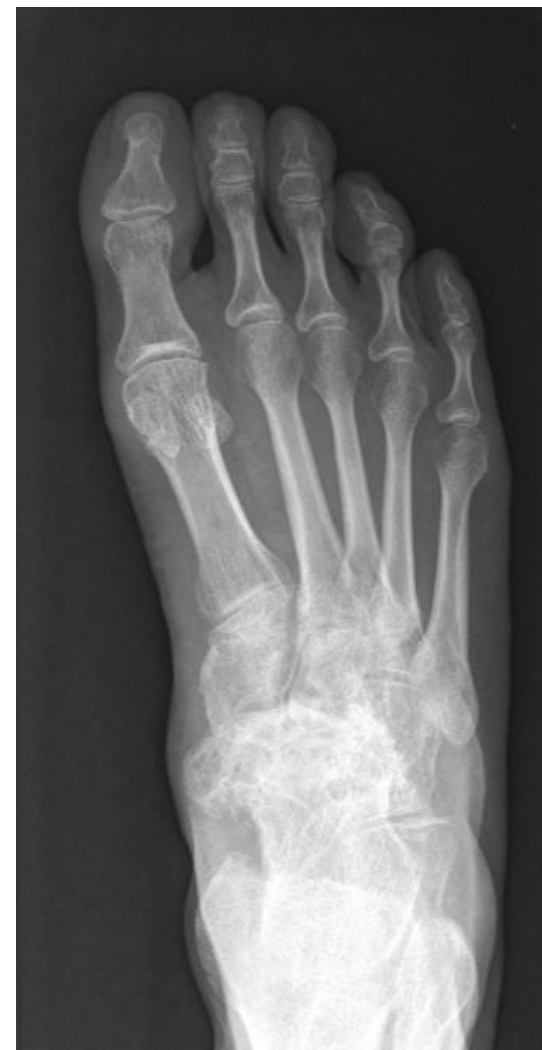

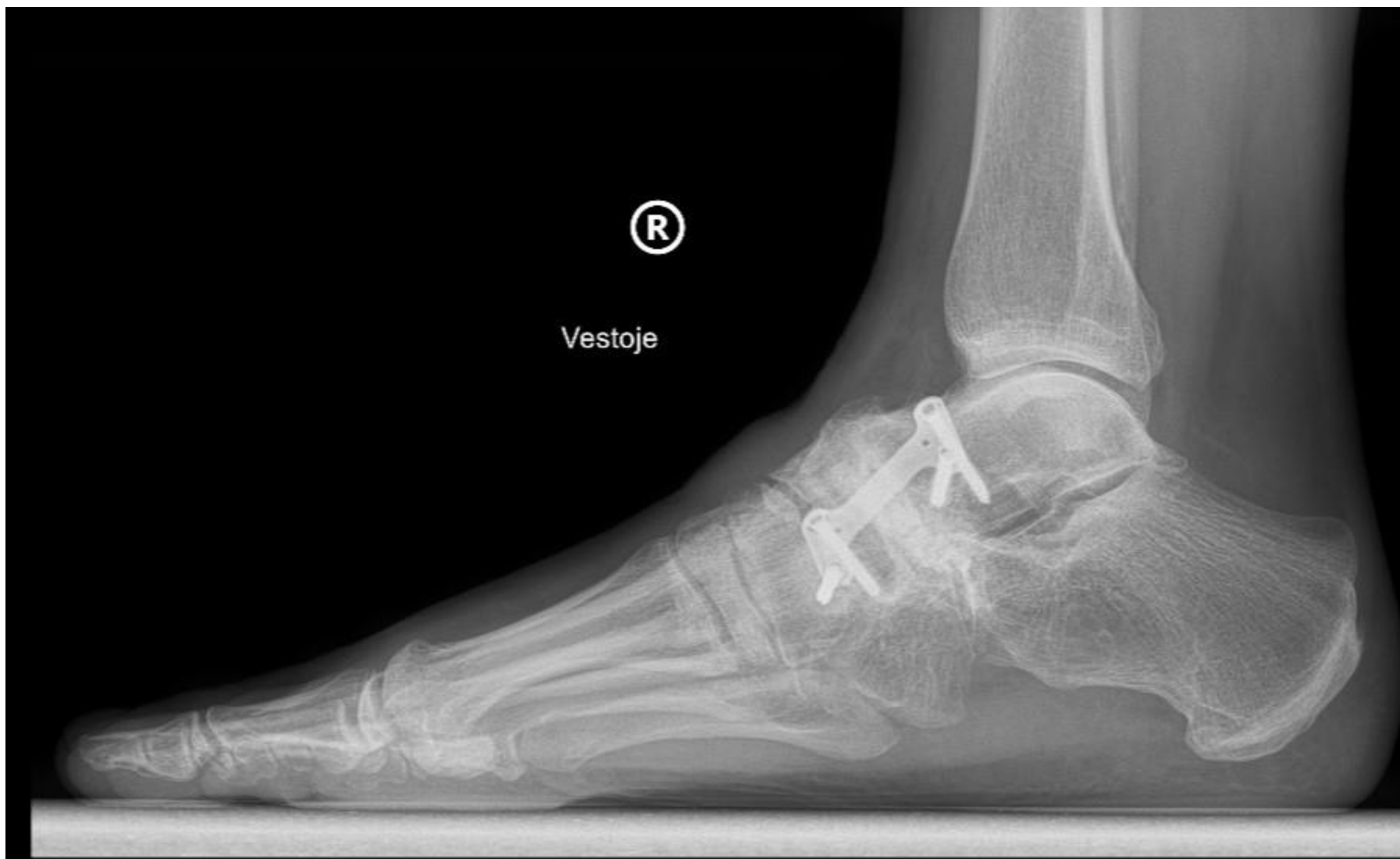

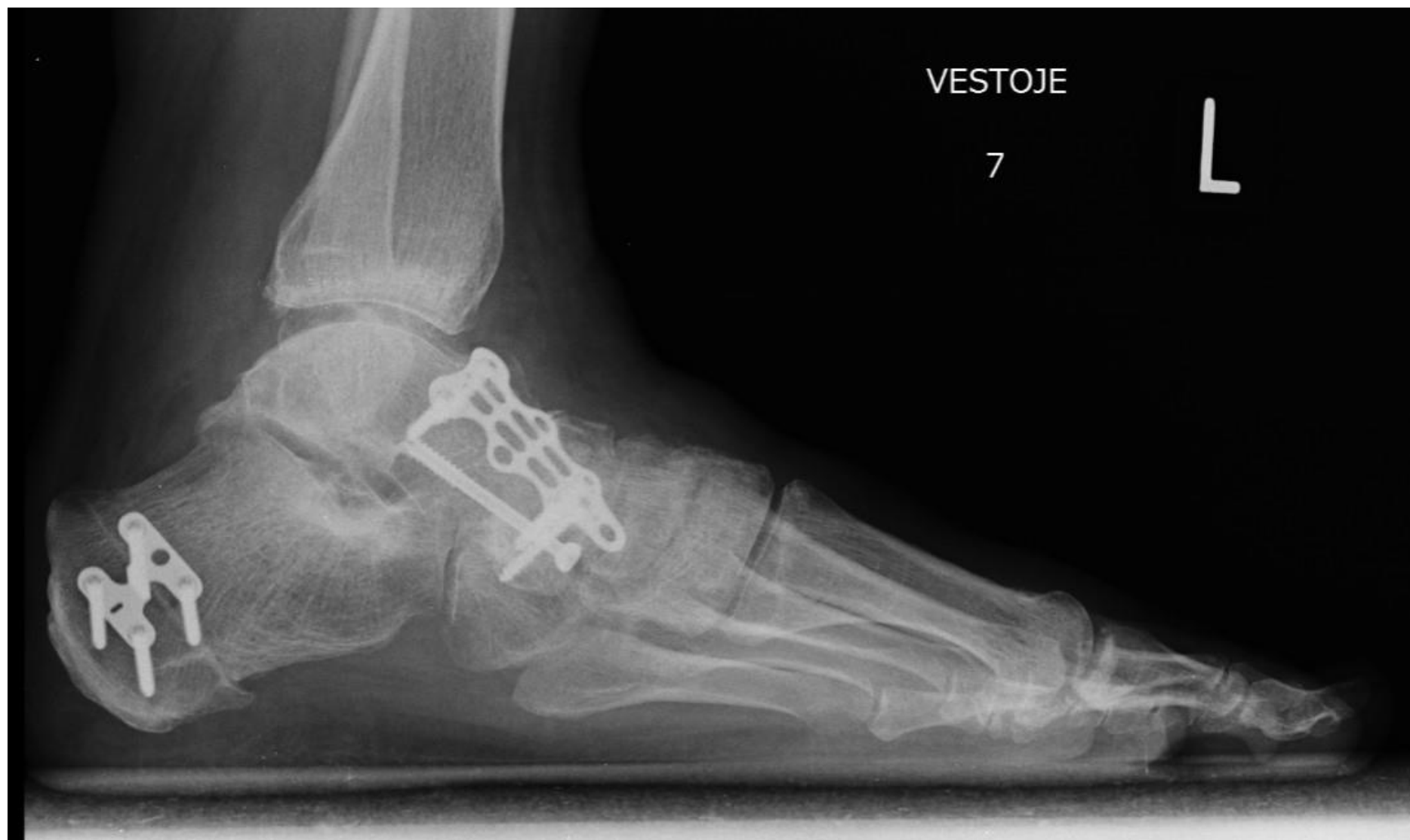

Poúrazová deformita







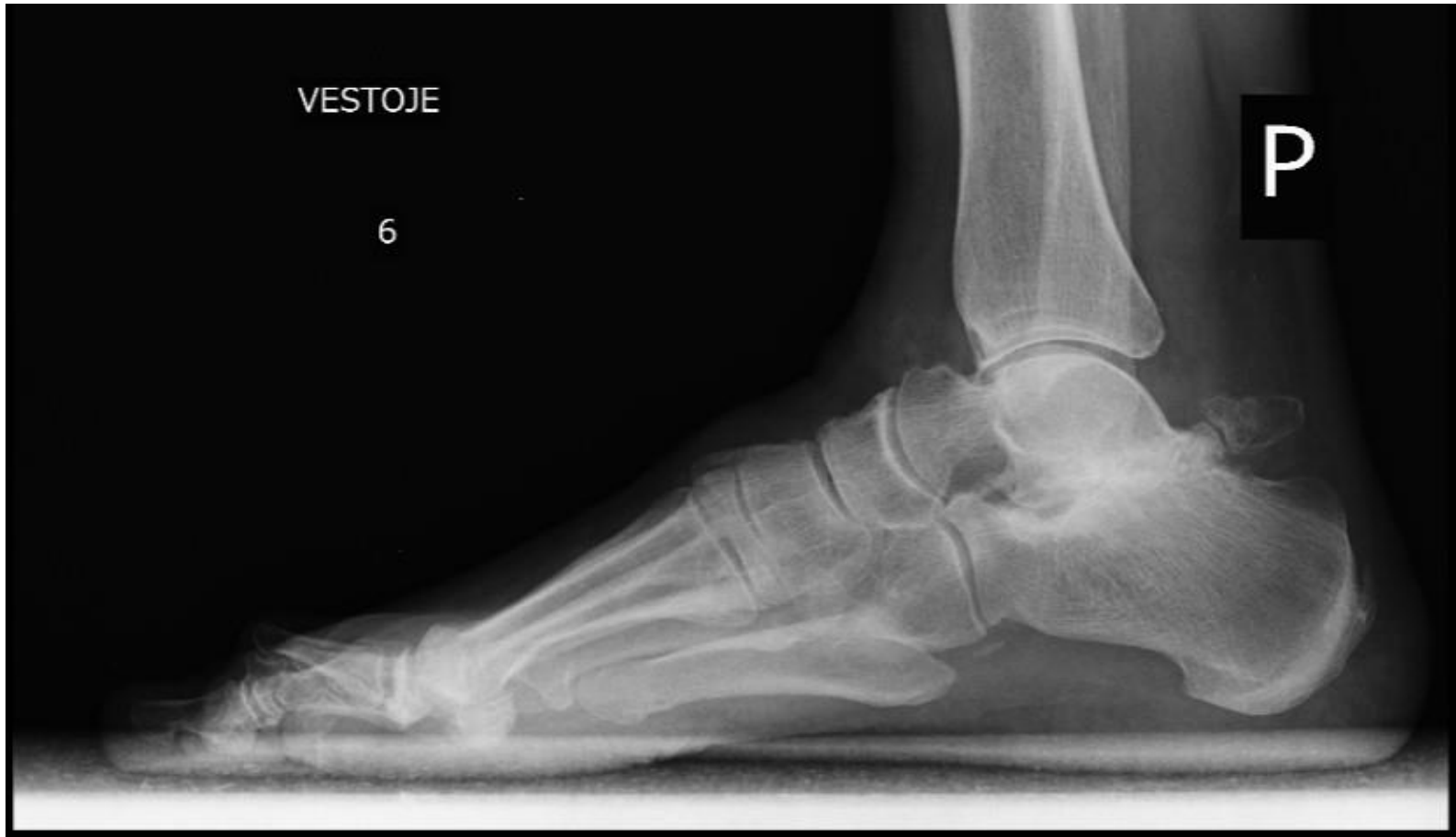

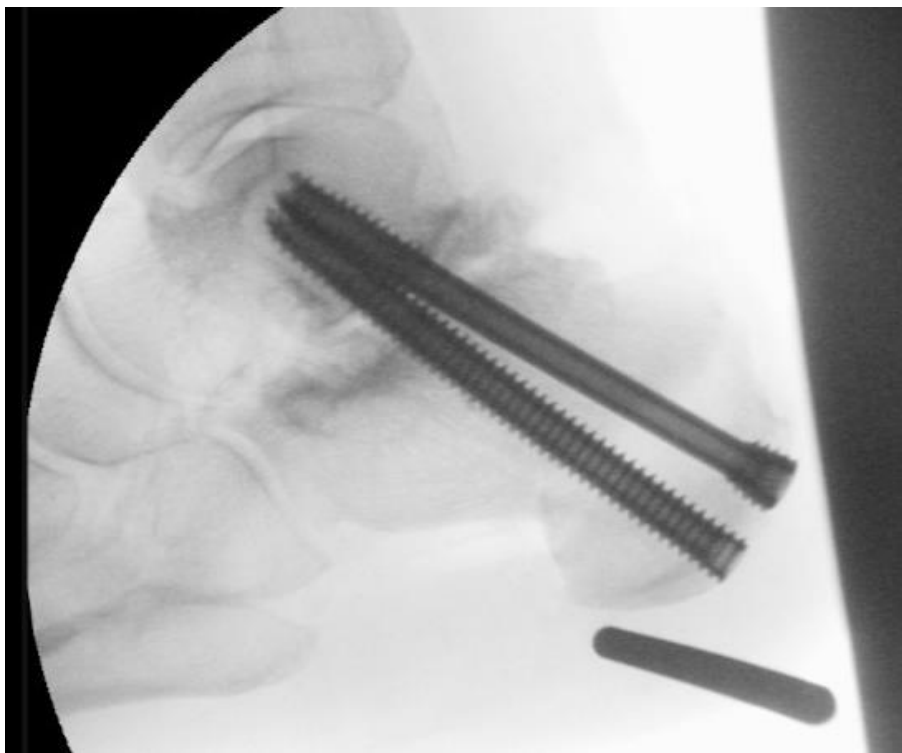

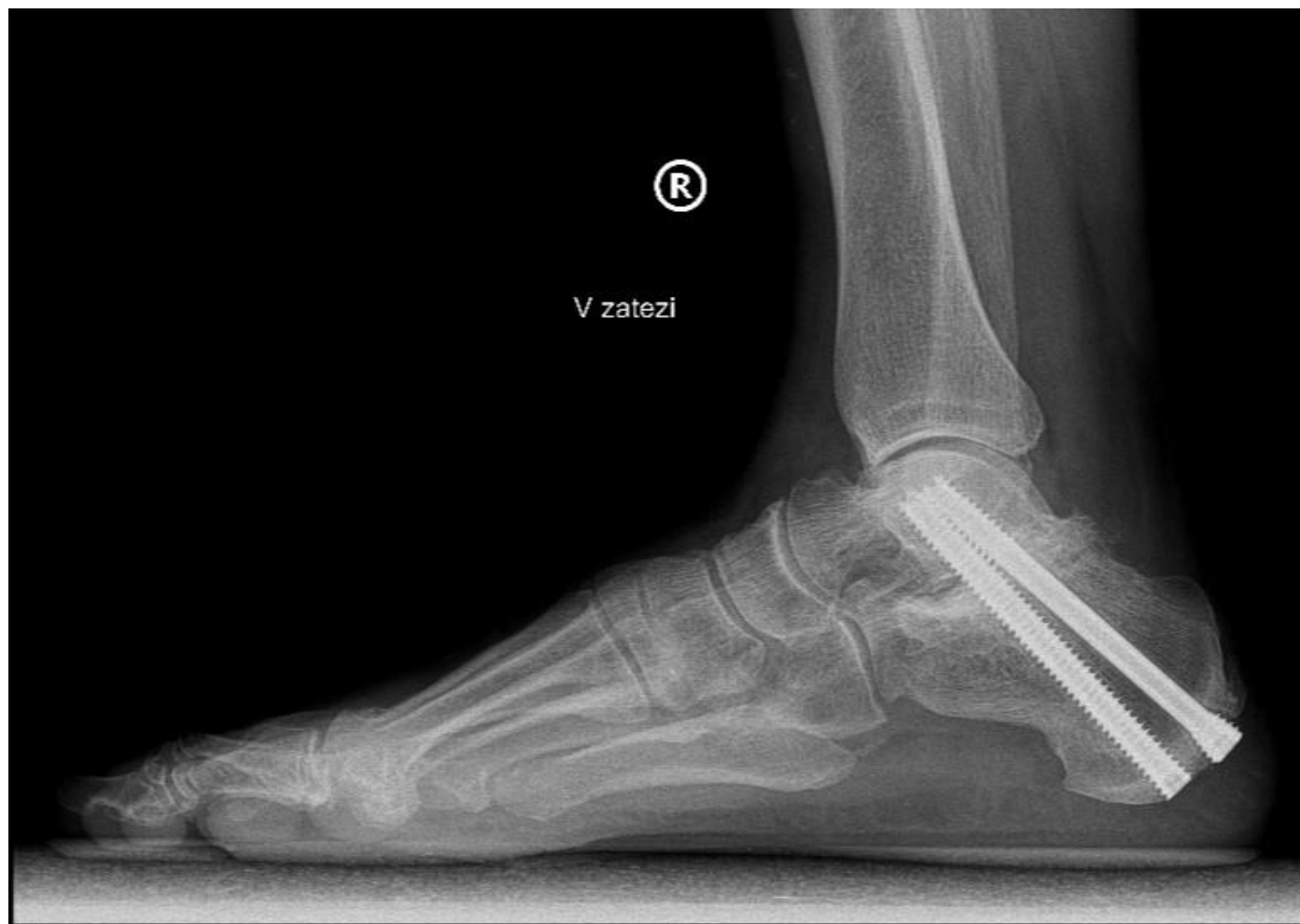

Poúrazová deformita

Review

➤ [Foot Ankle Clin.](#) 2020 Jun;25(2):239-256. doi: 10.1016/j.fcl.2020.02.005.

Epub 2020 Apr 5.

Managing Severely Malunited Calcaneal Fractures and Fracture-Dislocations

Stefan Rammelt ¹, Christine Marx ²

Affiliations + expand

PMID: 32381312 DOI: [10.1016/j.fcl.2020.02.005](#)

Poúrazová deformita











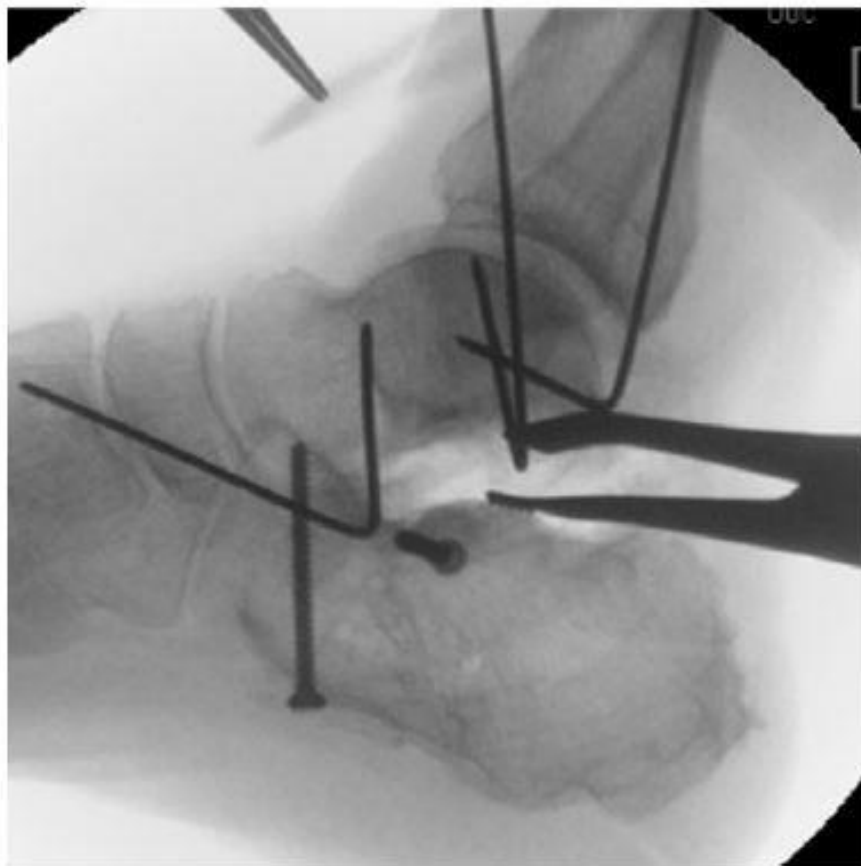

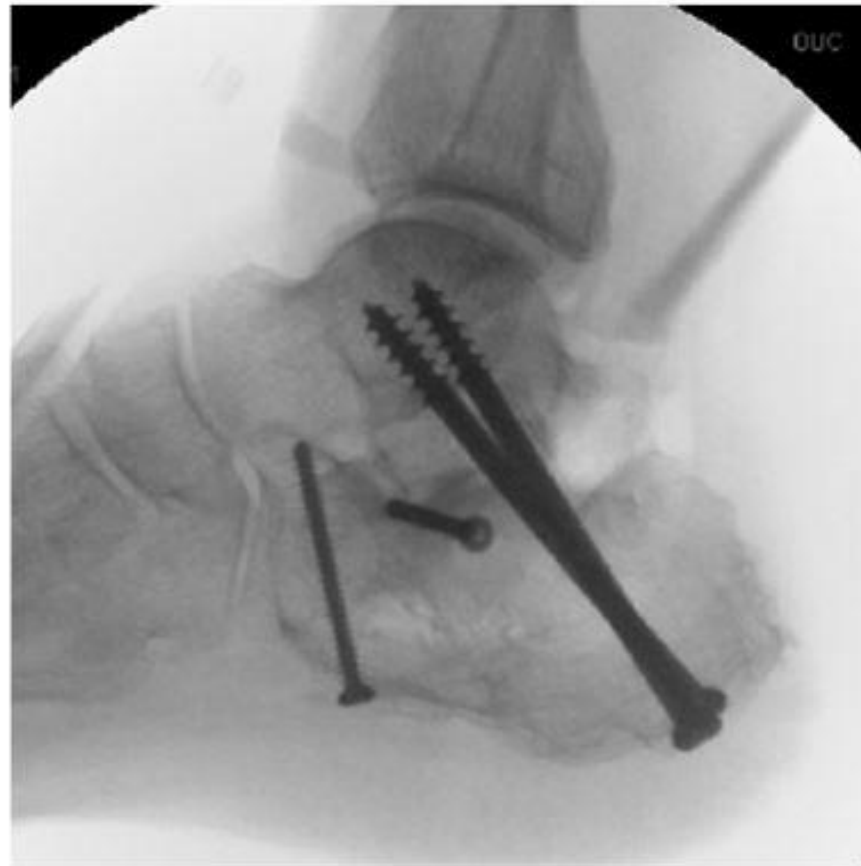

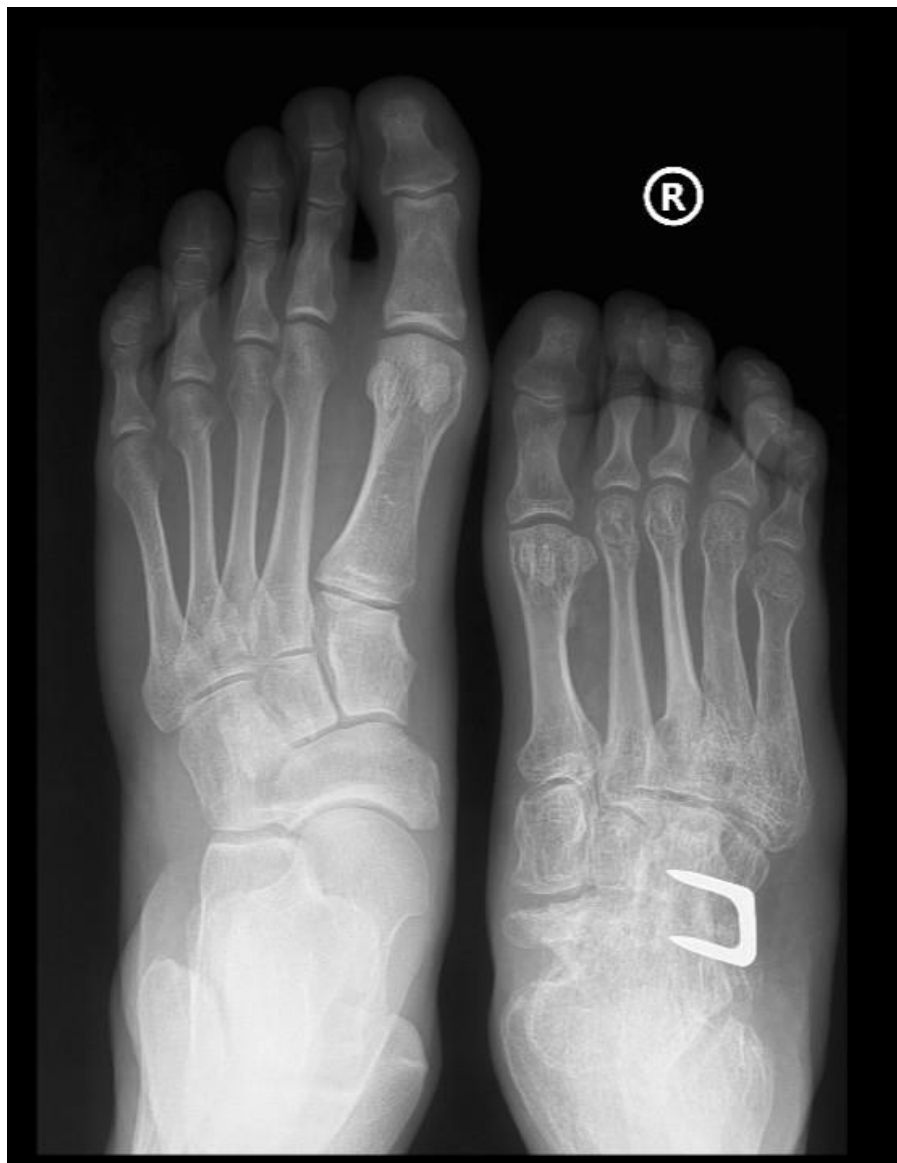

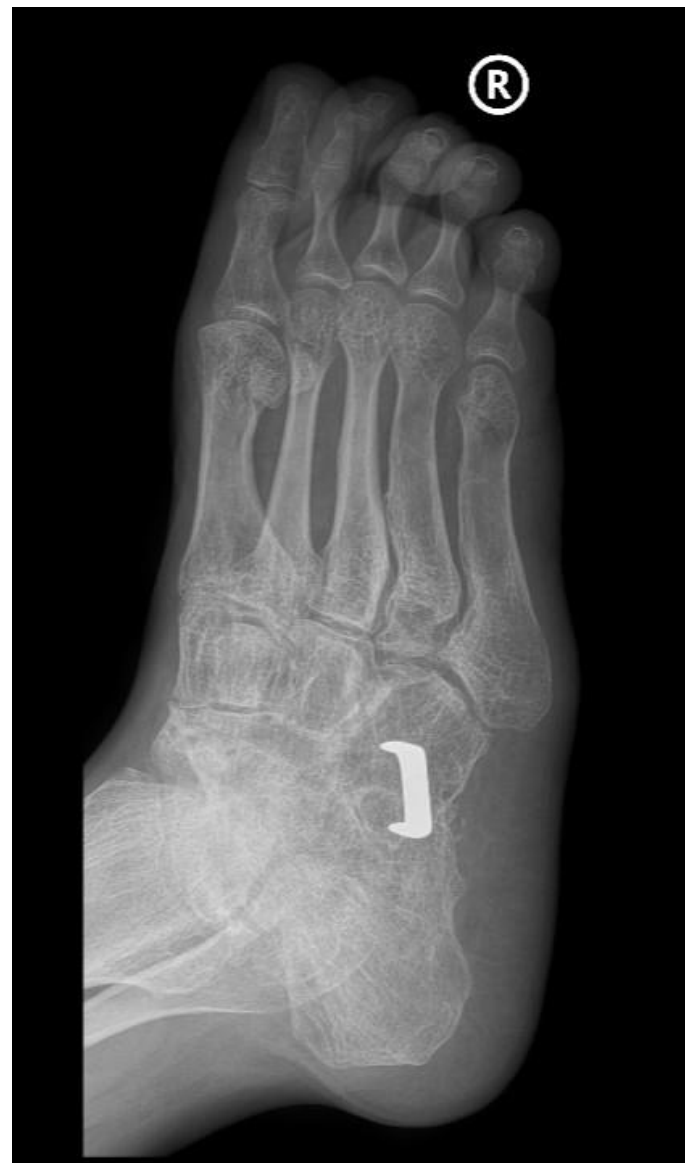

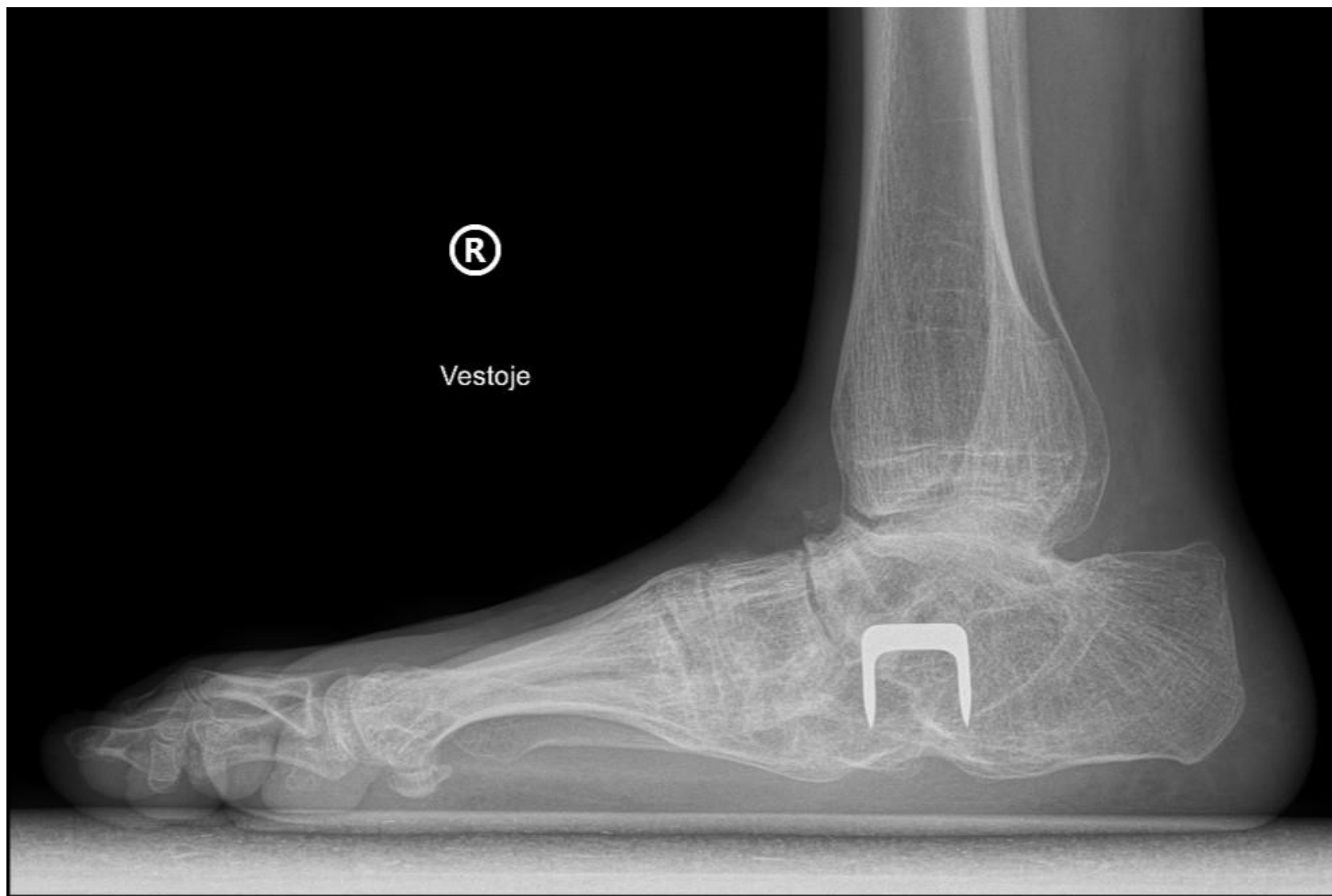

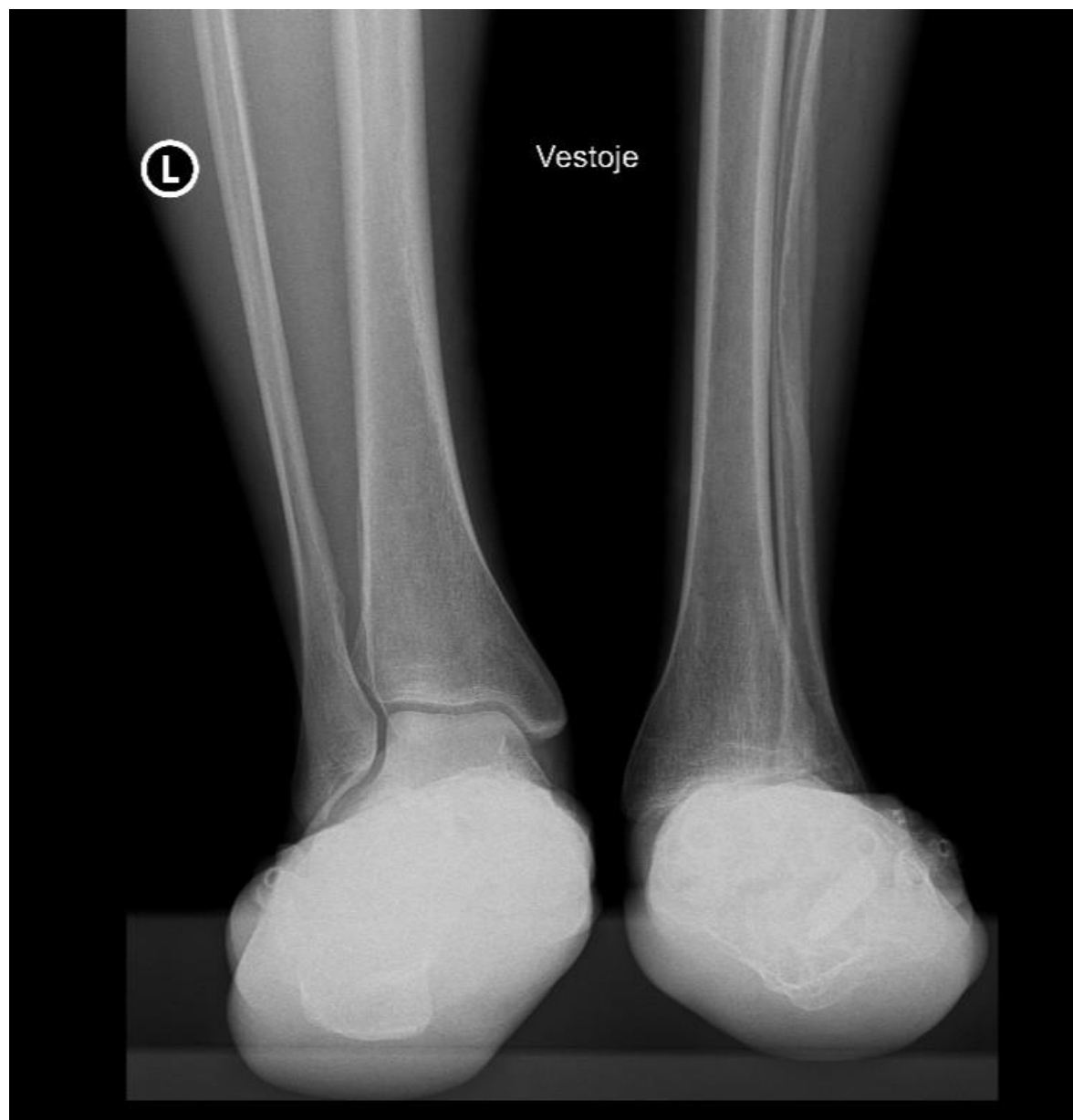

Závěr

- správná geometrie
 - vyšetření
- obecné principy
- individuální přístup



Děkuji za pozornost!